

Badanie przedmiotowe dziecka



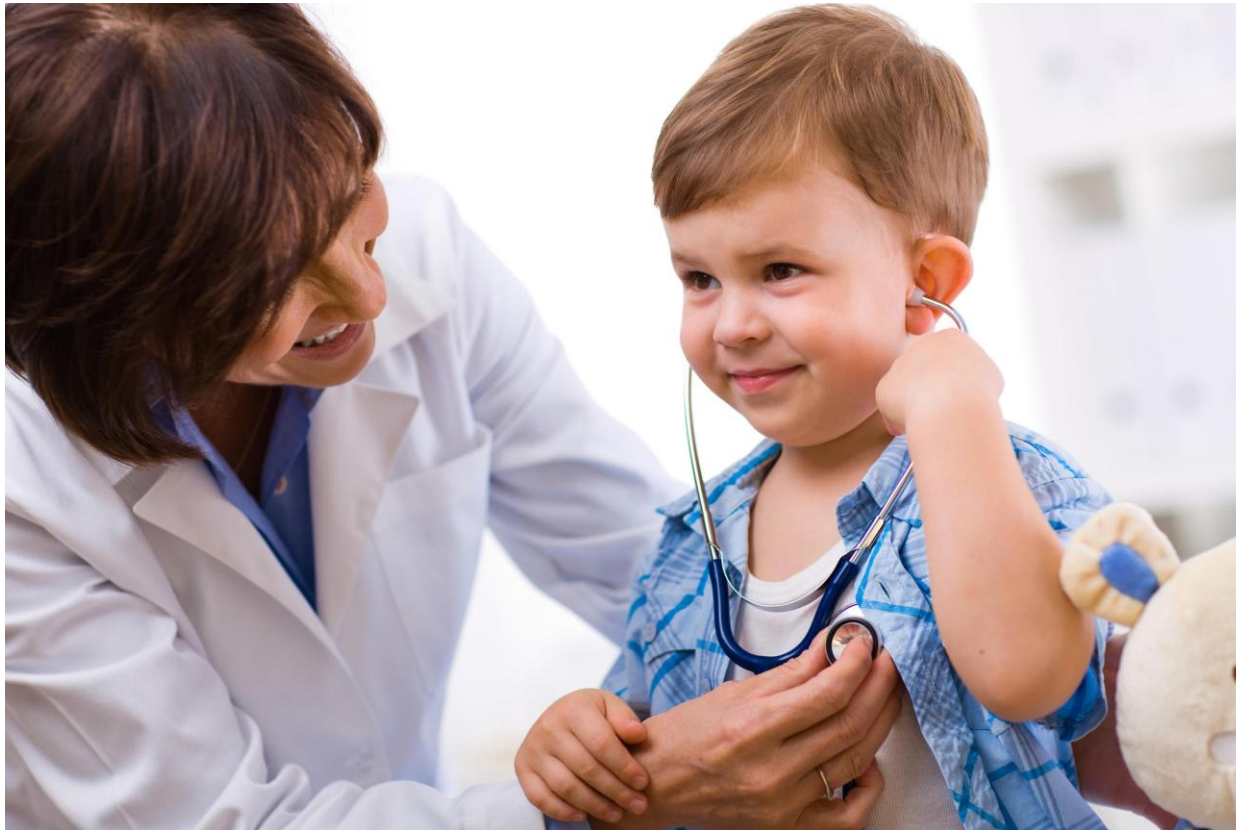

Oddział Obserwacyjno-Izolacyjny WUM | Jesień 2019

Metody

- Oglądanie
- Obmacywanie
- Opukiwanie
- Osłuchiwanie

Co inaczej?

- Kolejność badania (gardło, uszy – na końcu)
- Badanie etapowe
- Ogrzane ręce



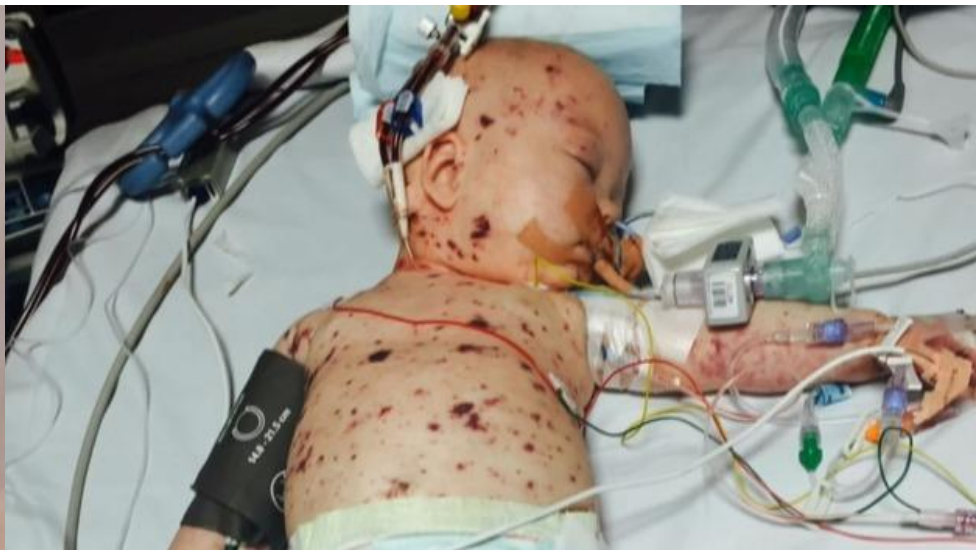

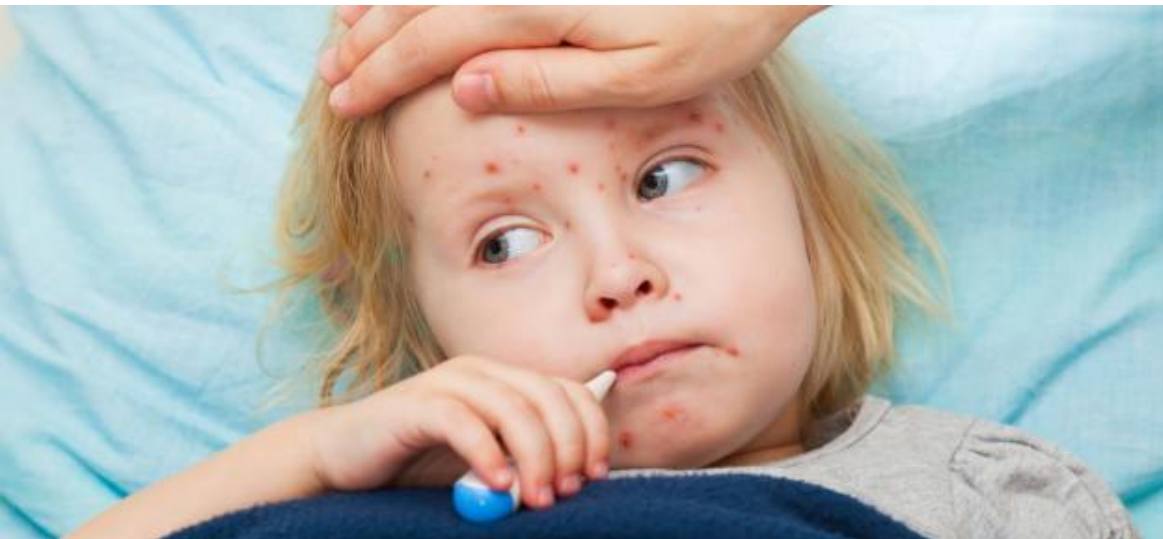

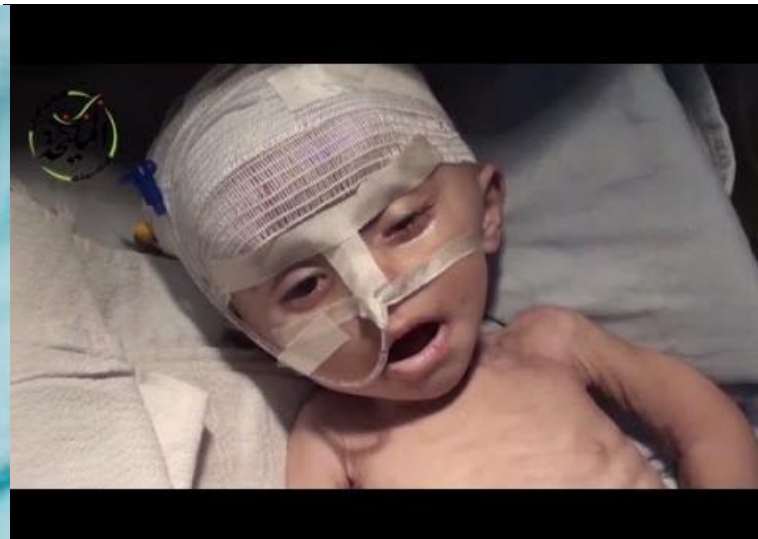

Skóra

- Zabarwienie
 - bladość, zaczerwienienie, żółtaczka, sinica, bielactwo
- Wykwity
 - lokalizacja
 - uogólnione? Zlokalizowane?
 - charakter
 - Plama/bąbel/pęcherz/krosta/grudka/guzek
 - Strup/nadżerka/rana/blizna/wyprysk/zanik
 - Rumień/wybroczyna/plamy/naczyniaki
- Elastyczność | ciepłota | wilgotność









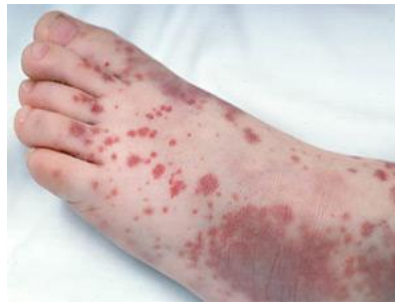

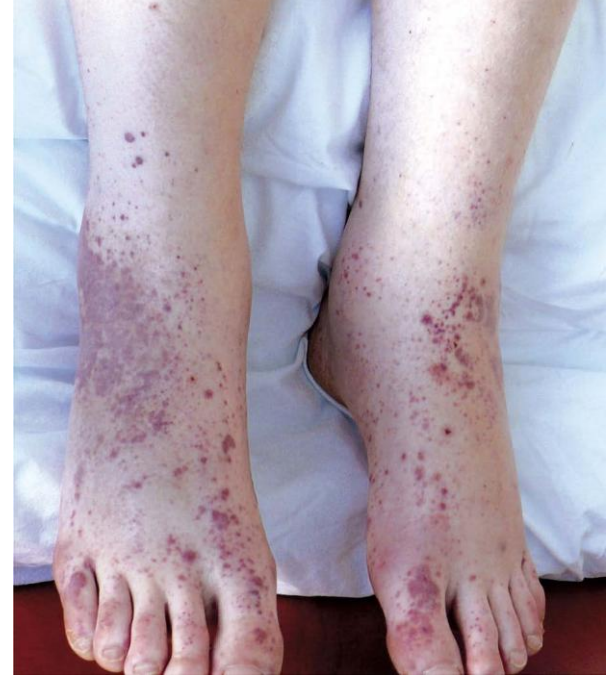

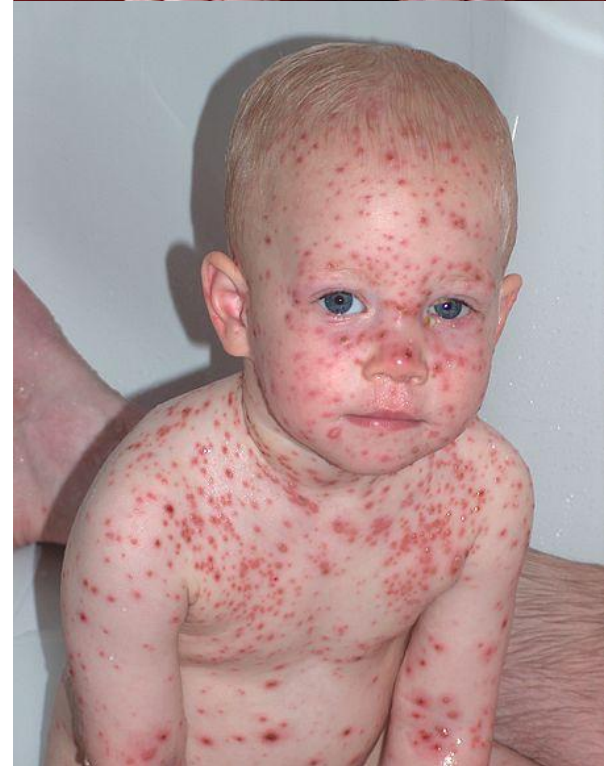

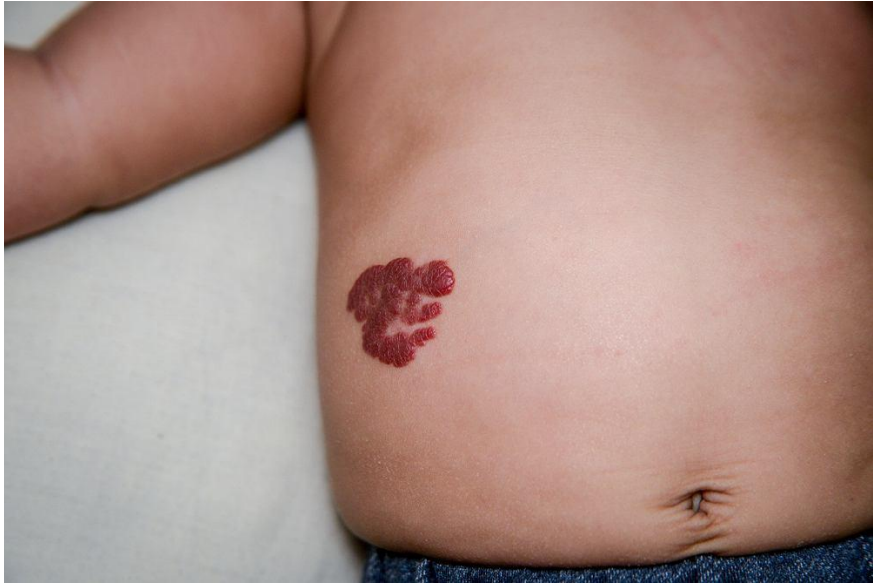

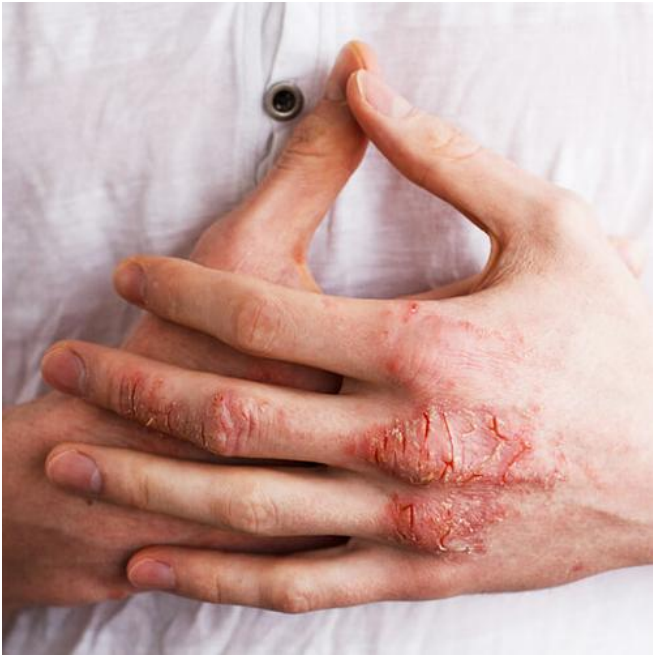

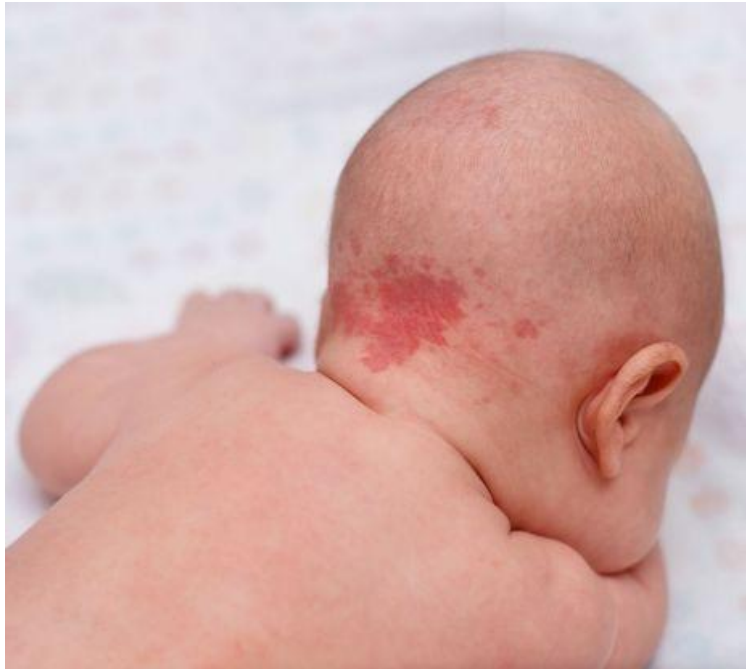

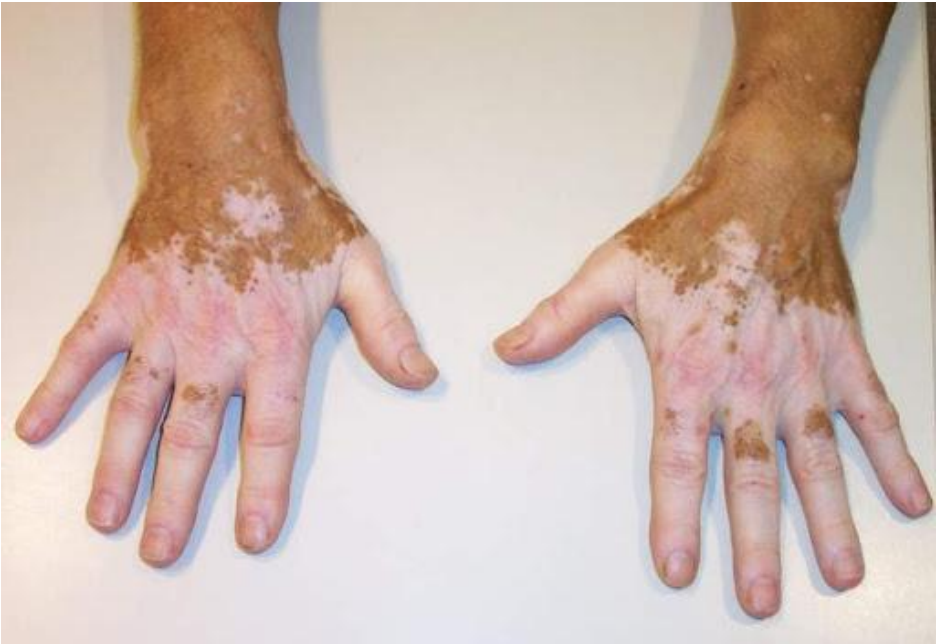

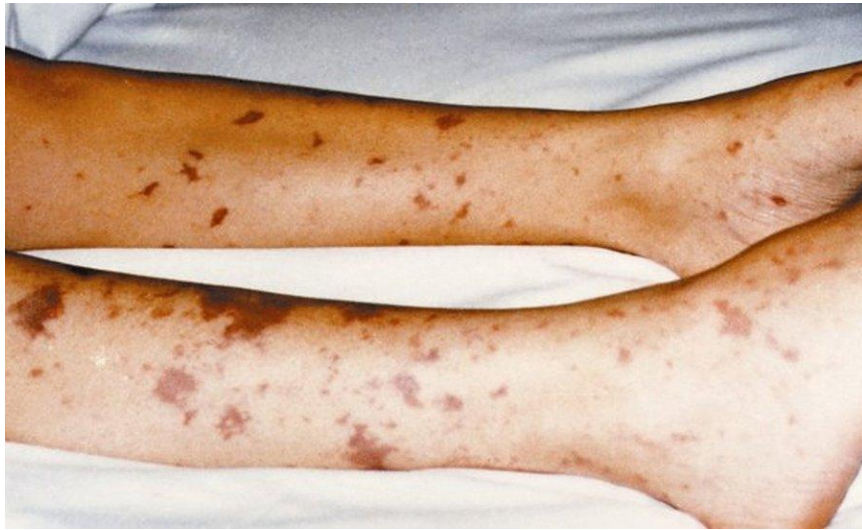

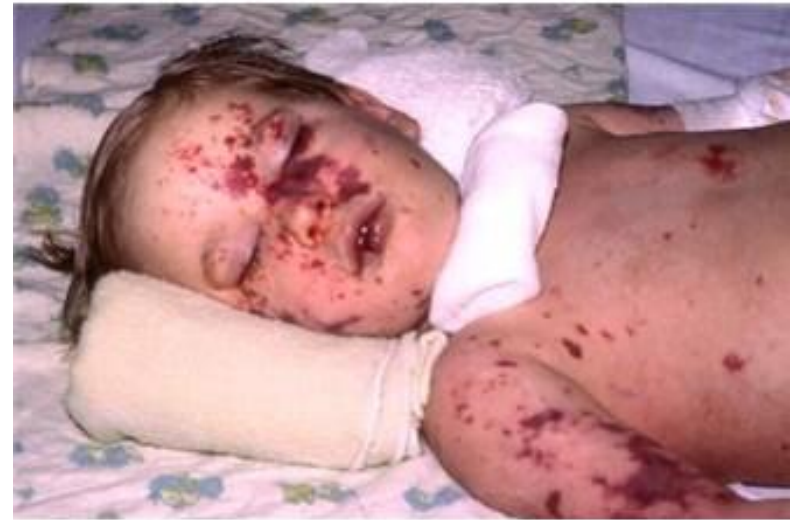

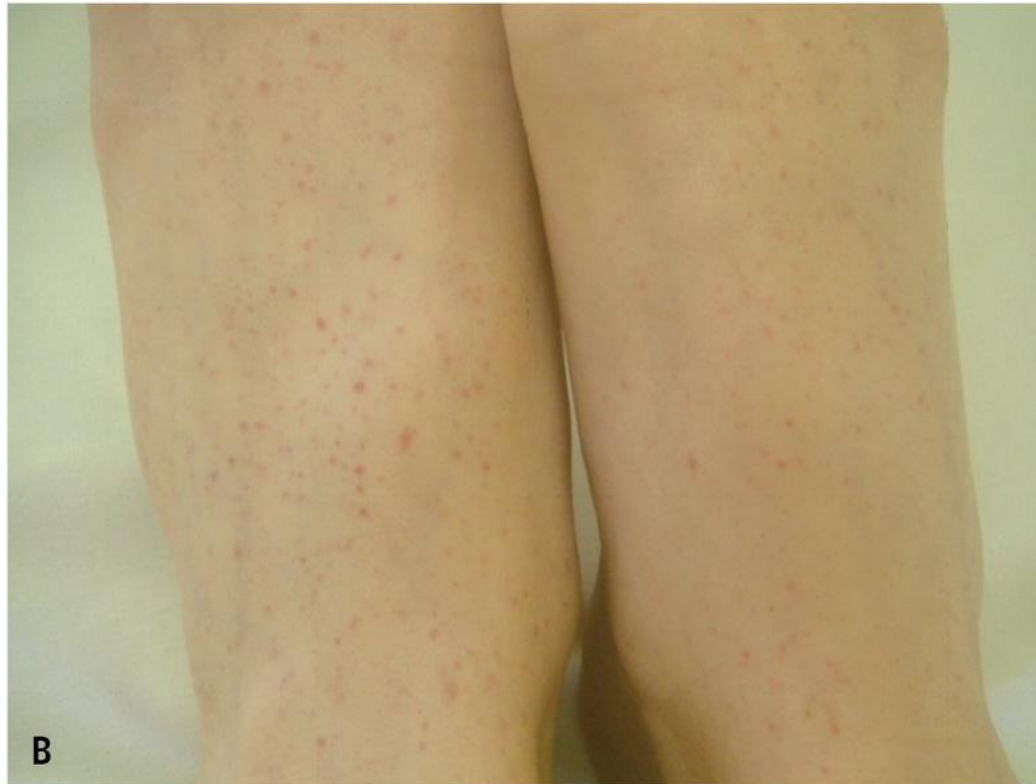

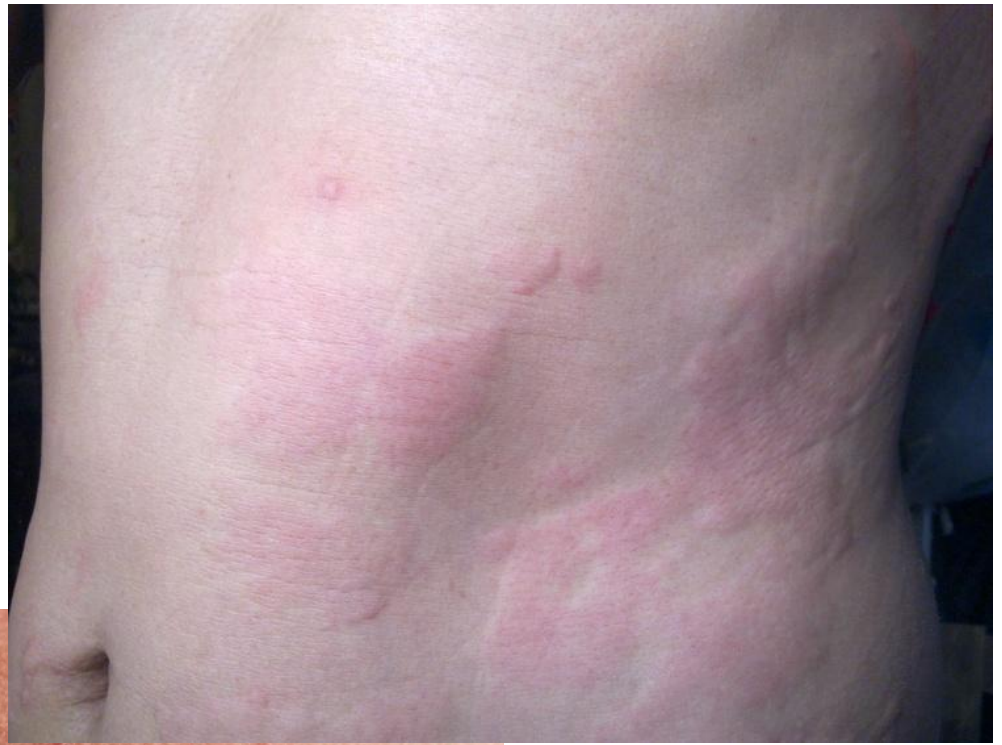

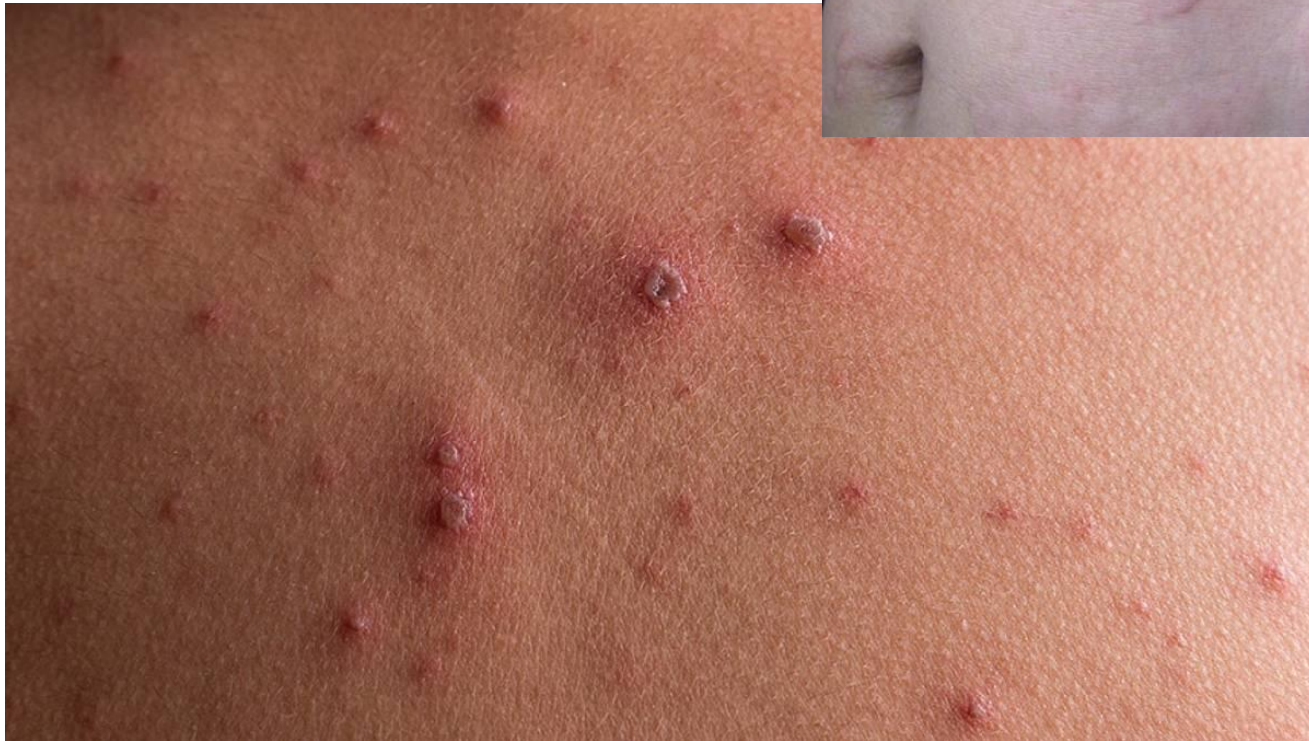

Skóra

- Przydatki
 - włosy
 - paznokcie
- Obrzęki



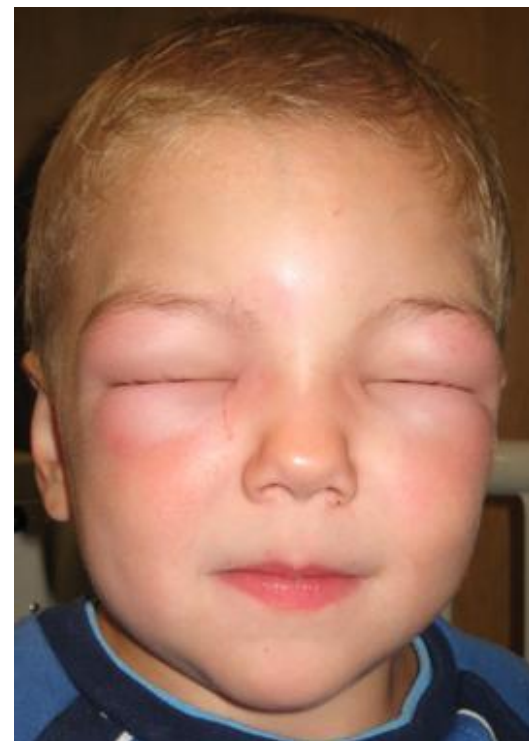

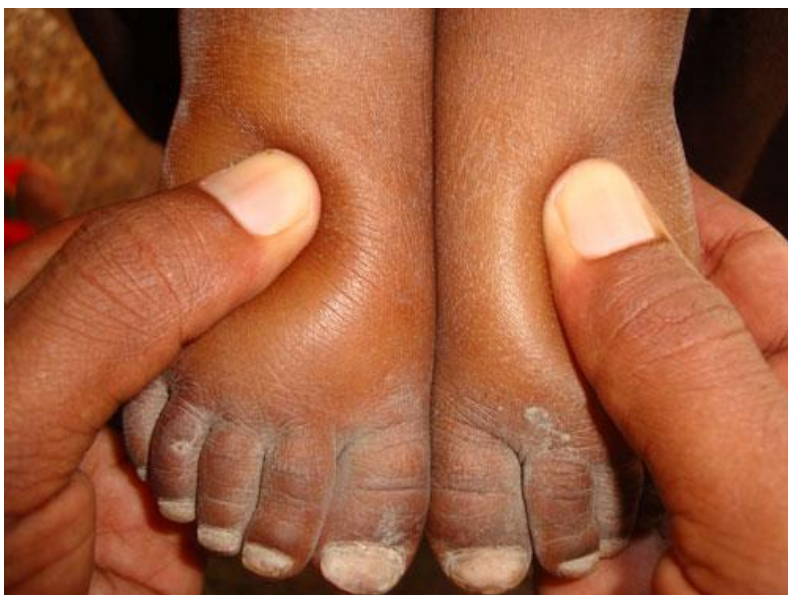

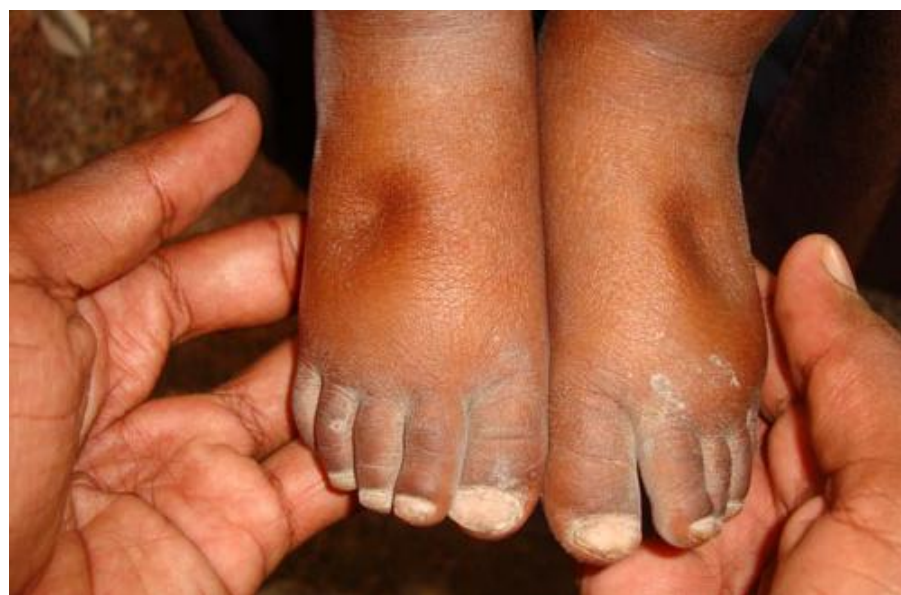

Cechy odwodnienia

- Wywiad:
 - **diureza**
 - zachowanie
 - utrata masy ciała?
- Badanie:
 - CRT
 - napięcie ciemienia
 - elastyczność skóry
 - wilgotność śluzówek
 - obecność łez



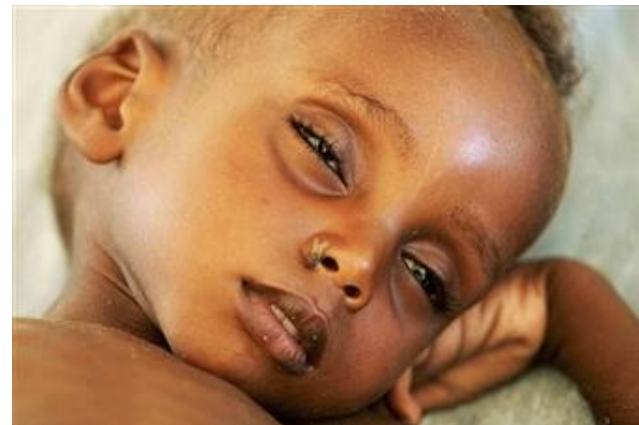

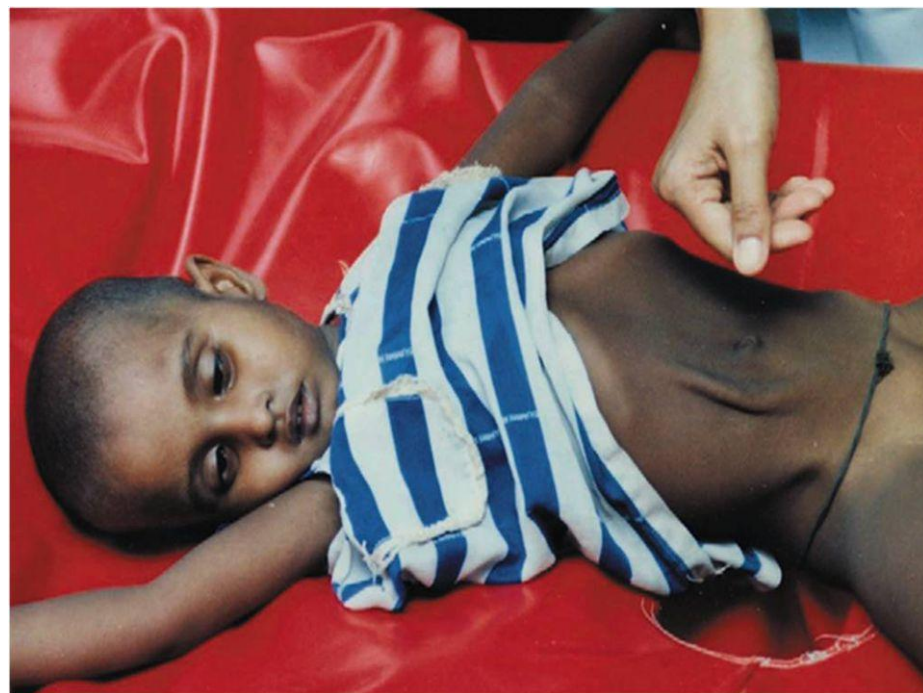

GŁOWA

Oglądanie

- Kształt
- Wielkość
- Proporcje
- Cechy dysmorfii

Pomiar obwodu: < 3 c lub > 97 c



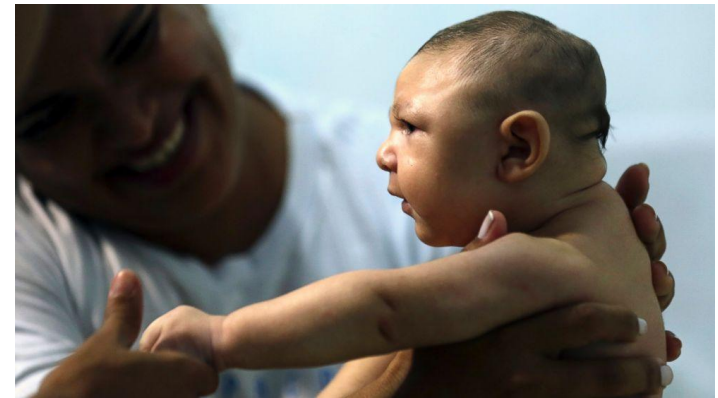

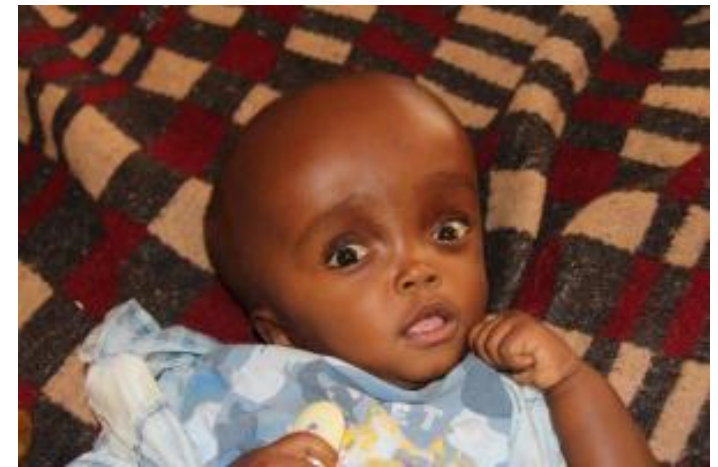

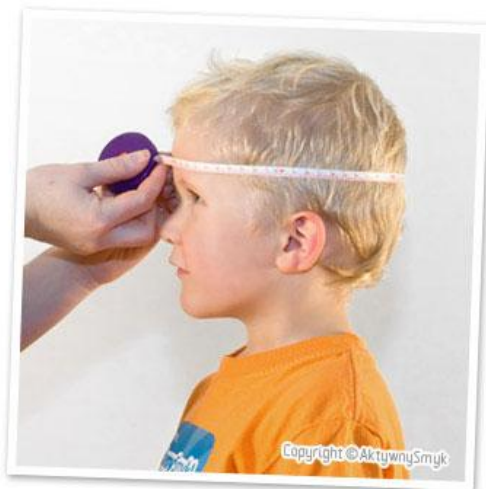

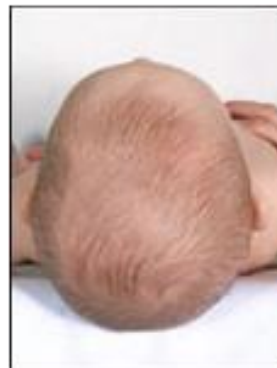

Normal



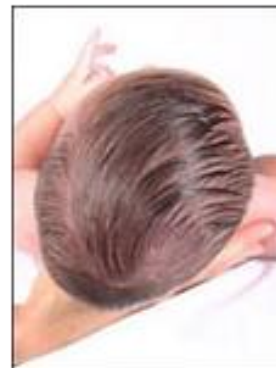

Plagiocephaly



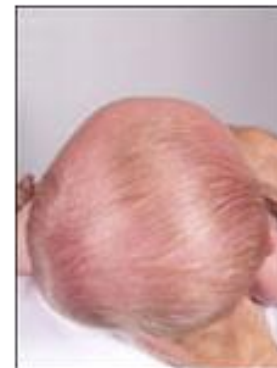

Brachycephaly

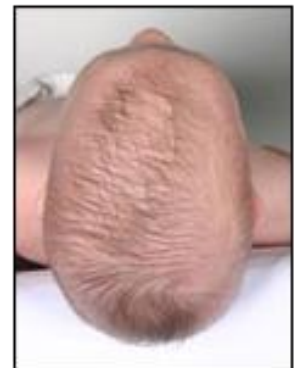

Scaphocephaly



Obmacywanie

- Ciemię przednie (do 18 m.ż.) i tylne (do 6-8 t.ż.)
 - Wymiary
 - Napięcie
 - Tętnienie
- Szwy czaszkowe
- Bolesność uciskowa
- Zmiany pourazowe
- Ubytki/naddatki kości





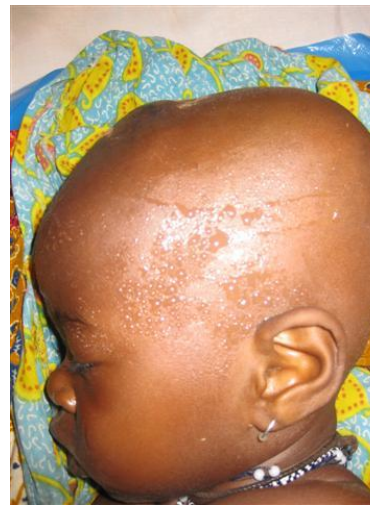

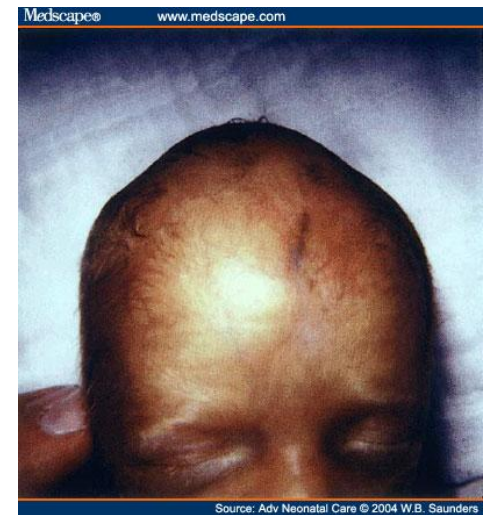

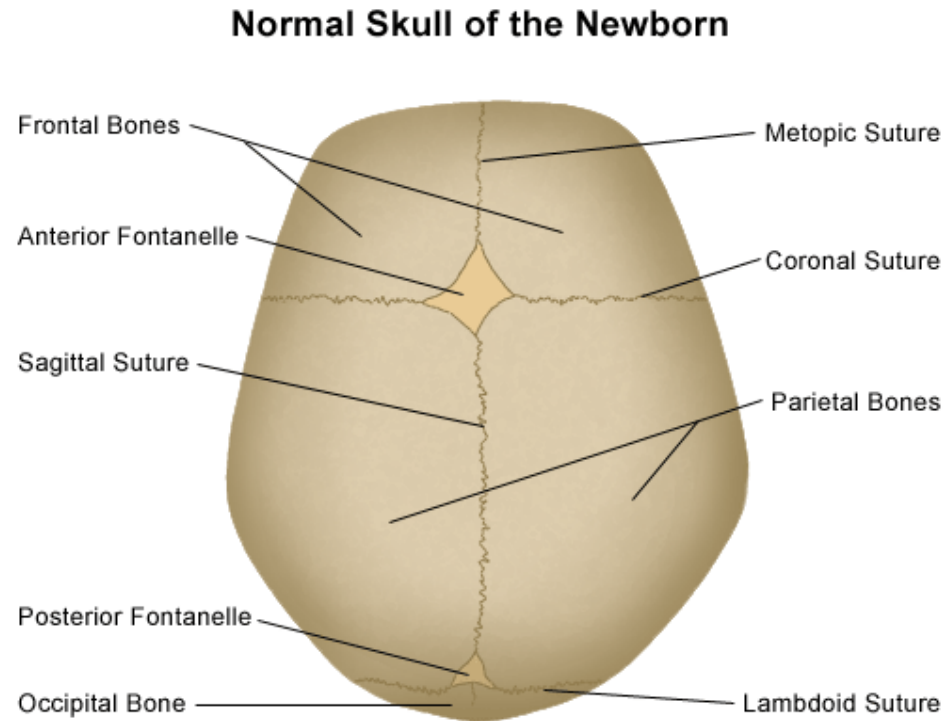

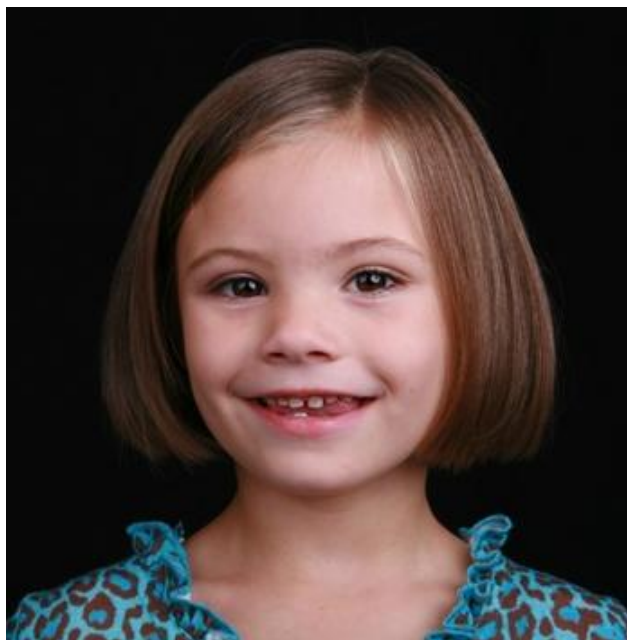

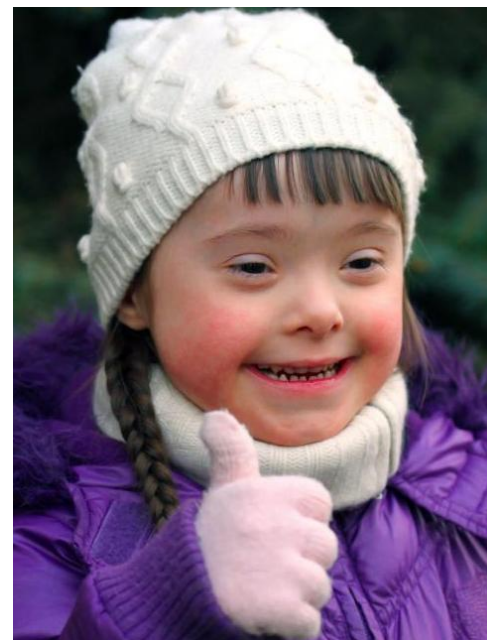

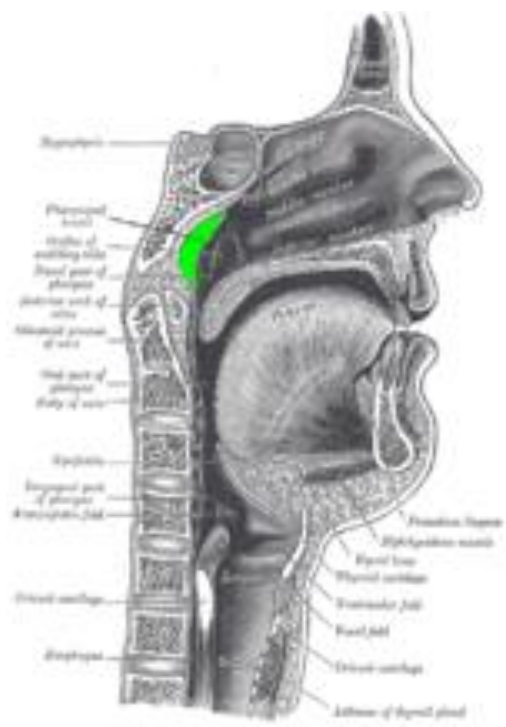

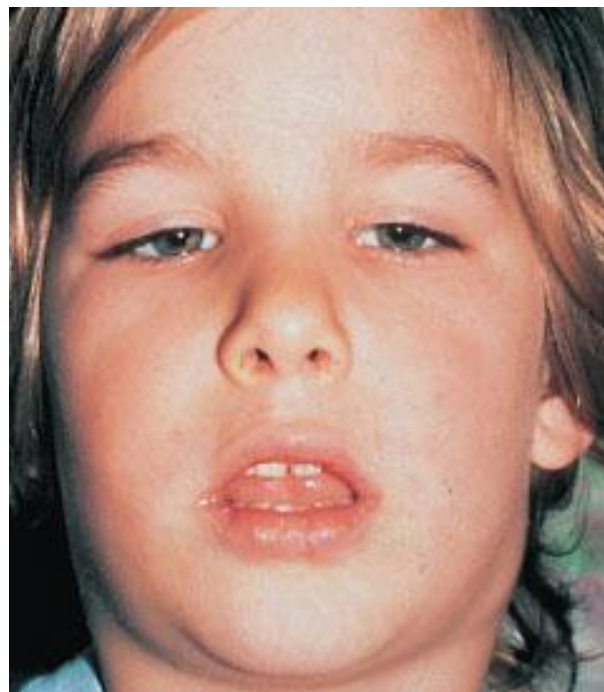

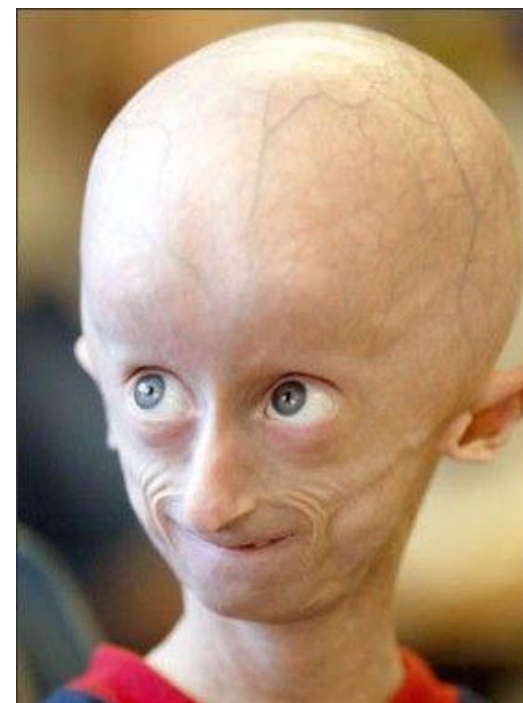

Część twarzowa - oczy

- Osadzenie:
 - hiper-, hipoteloryzm
 - wytrzeszcz, zapadnięcie
- Ustawienie (zez)
- Ruchomość
- Oczopląs



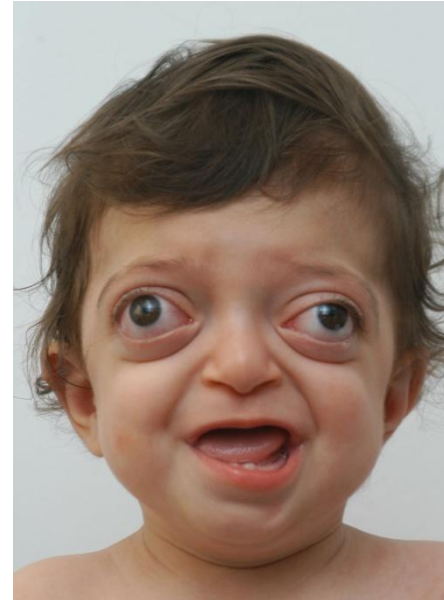

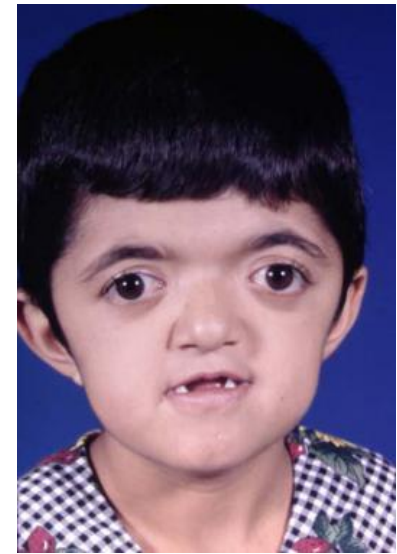

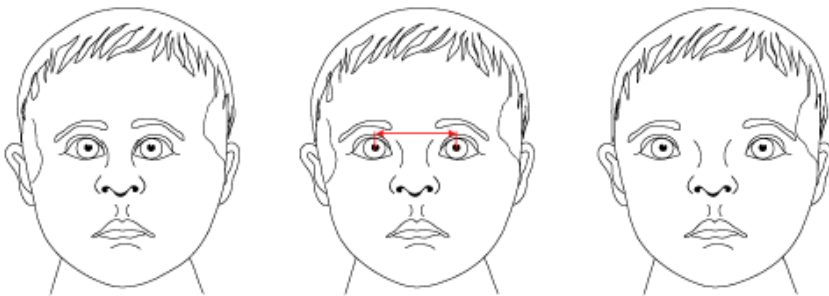

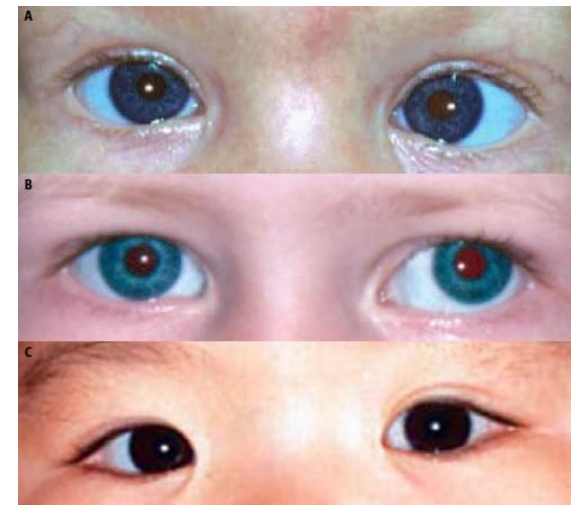

Oczy



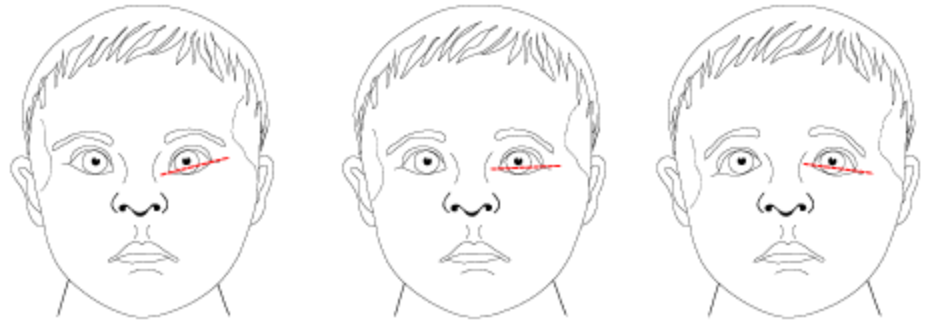

- Powieki: opadanie, niemożność zamknięcia, brzeg
- Zmarszczka nakątna
- Objawy oczne
(ch. Gravesa-Basedowa, zachodzącego słońca)
- Narząd łzowy





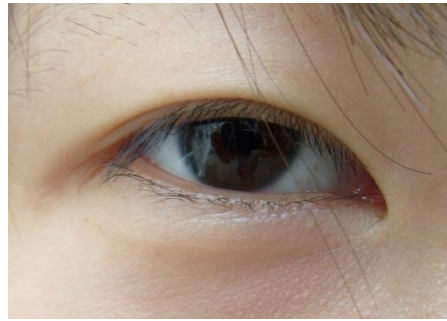

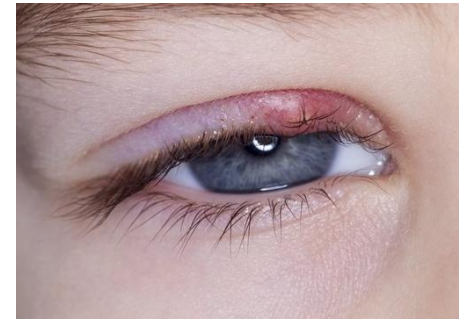

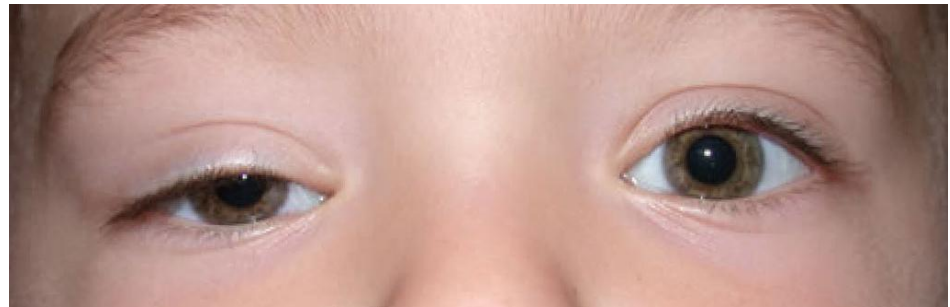

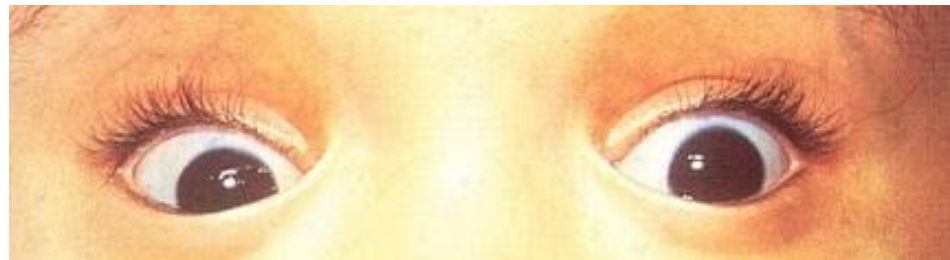

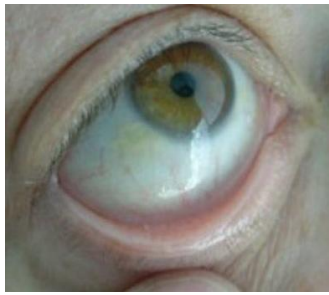

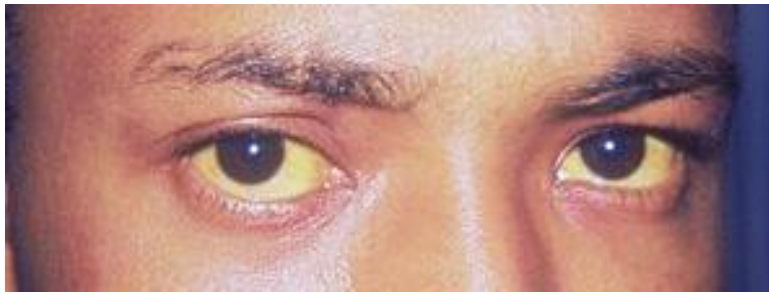

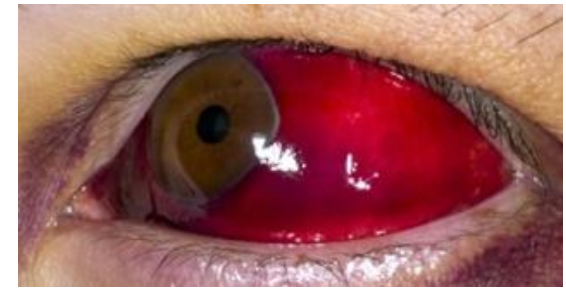

- Spojówki (barwa, powierzchnia, wydzielina)
- Twardówki (białe, niebieskawe, zażółcone)
- Rogówki (gładkie, lśniące, przezierne)
- Tęczówki (zabarwienie, kształt)
- Żrenice (kształt, szerokość, równość)
 - odruchy źrenic





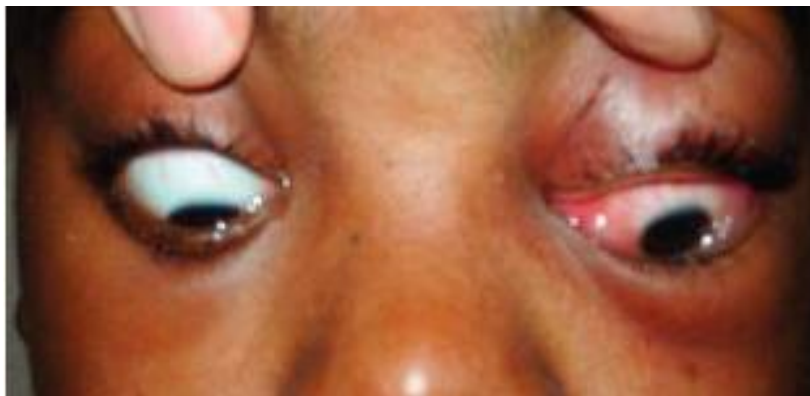

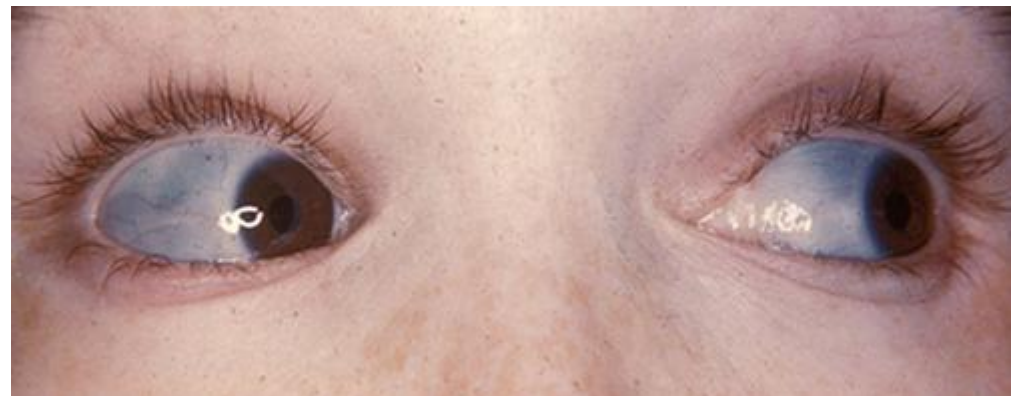

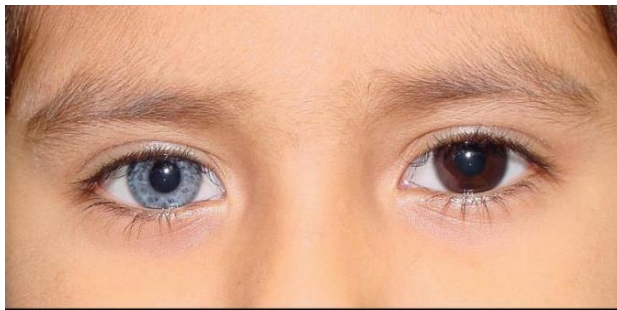

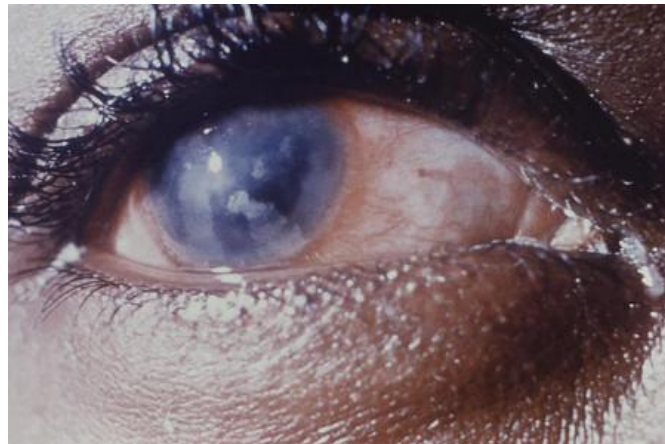

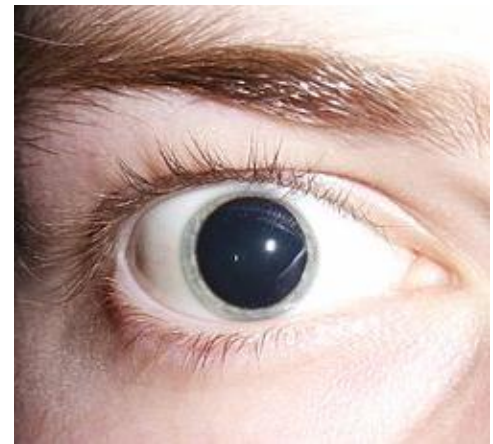

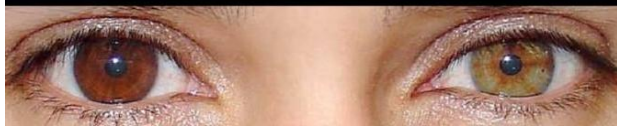

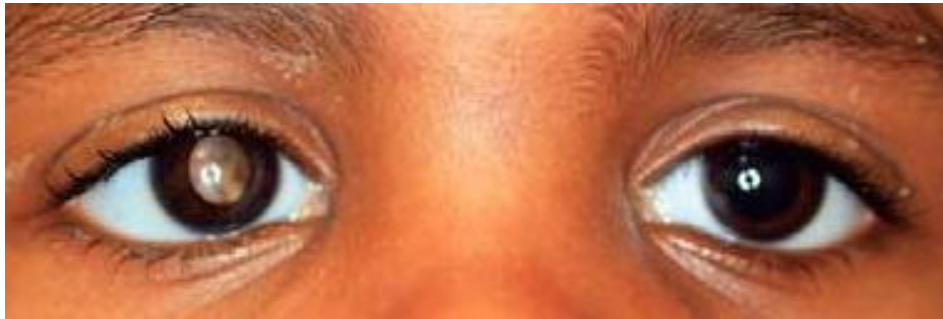

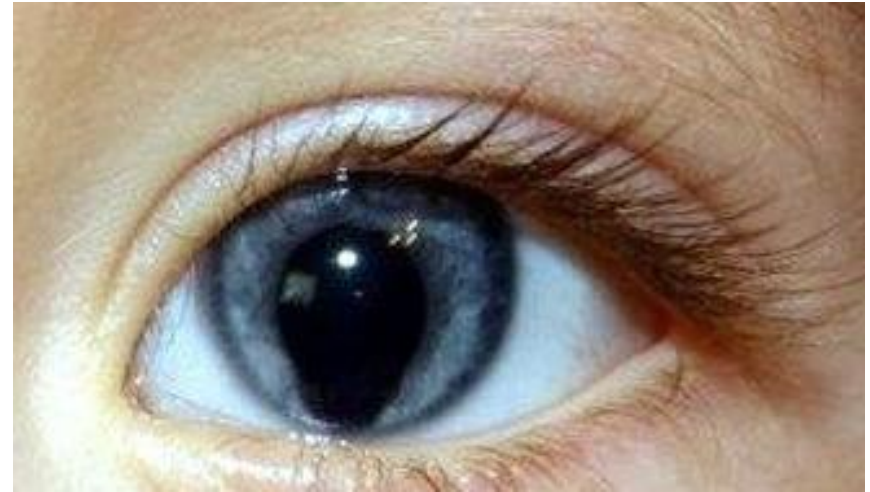

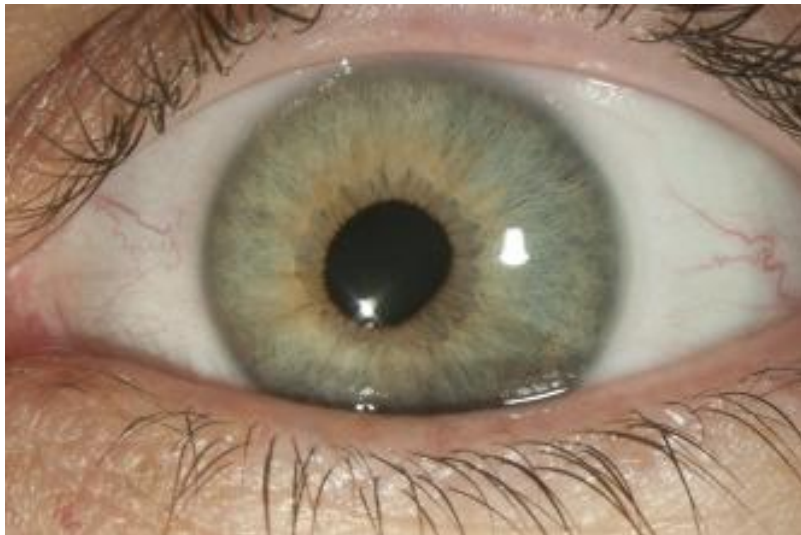

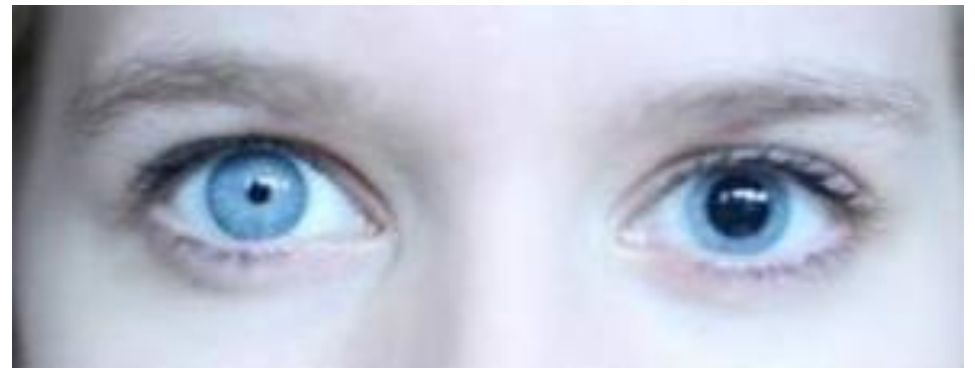

Nos

- drożność
 - zachowana/upośledzona,
 - jedno-, obustronna sapka
- przegroda nosa



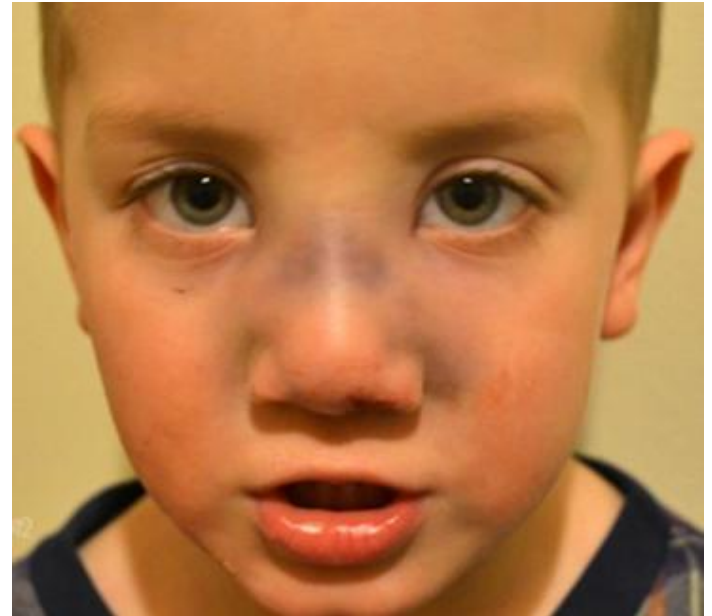

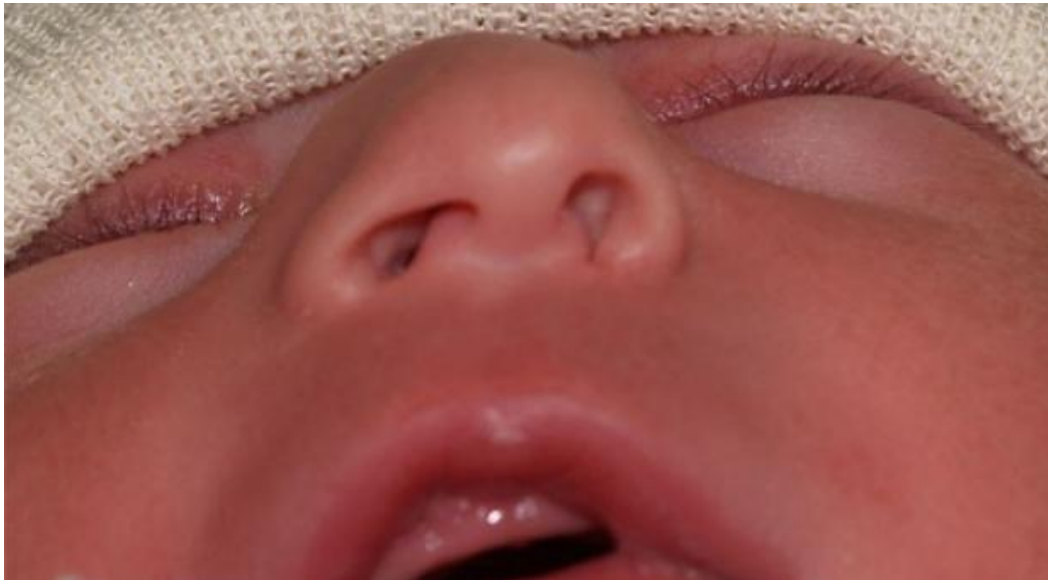

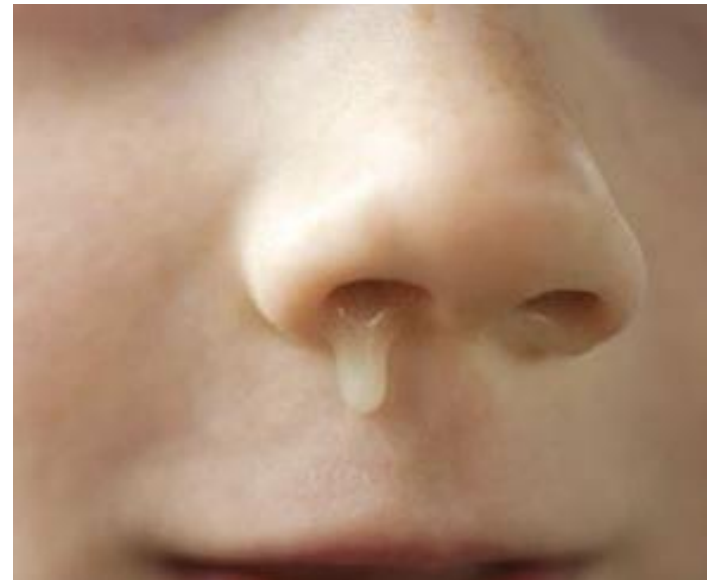

Uszy

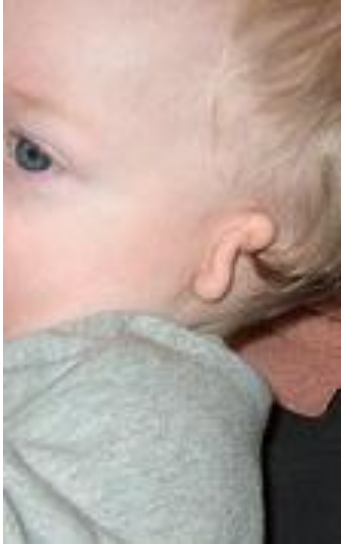

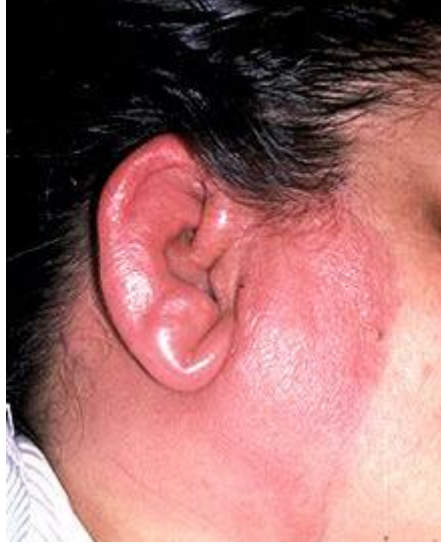

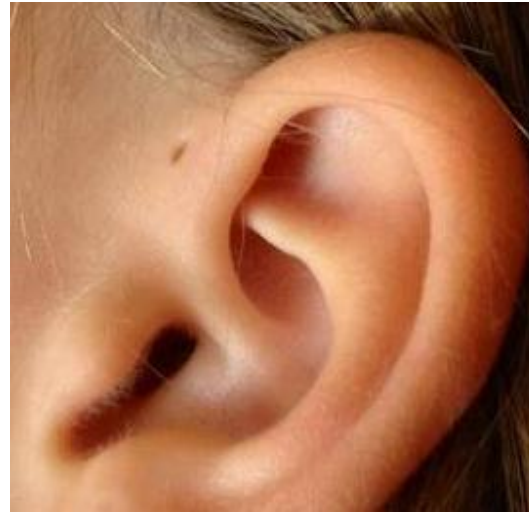

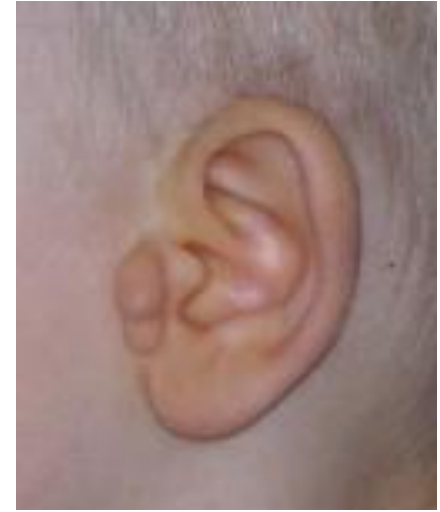

- kształt i osadzenie uszu
- bolesność skrawków uszu
- opukiwanie wyrostków sutkowatych

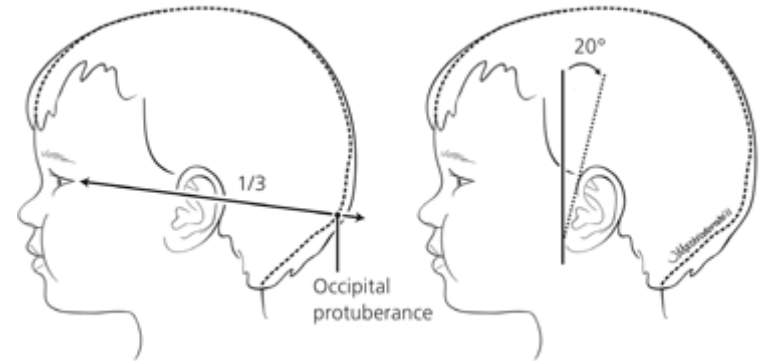

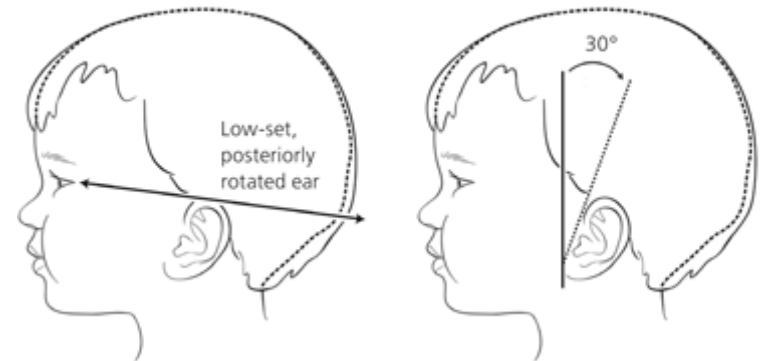

Badanie otoskopowe



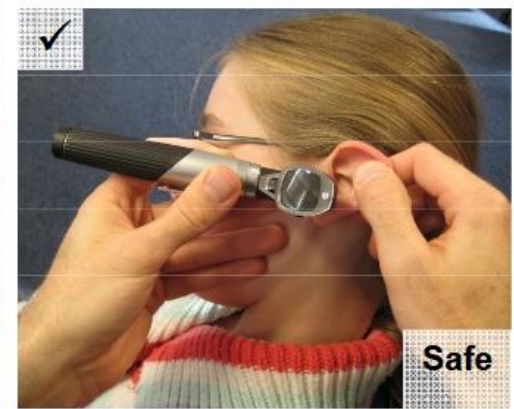

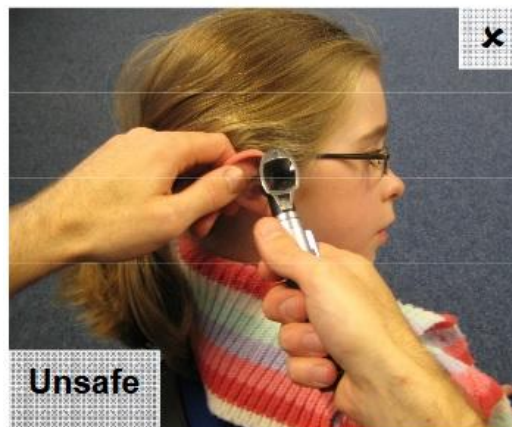

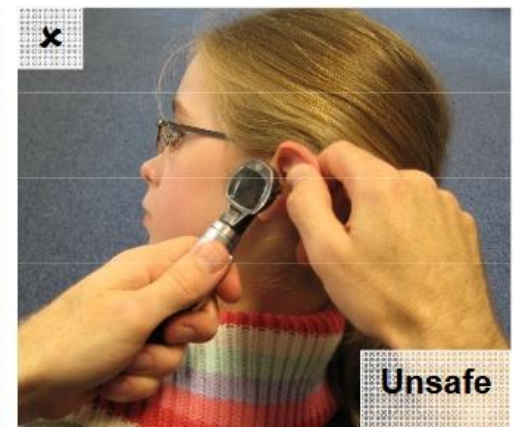

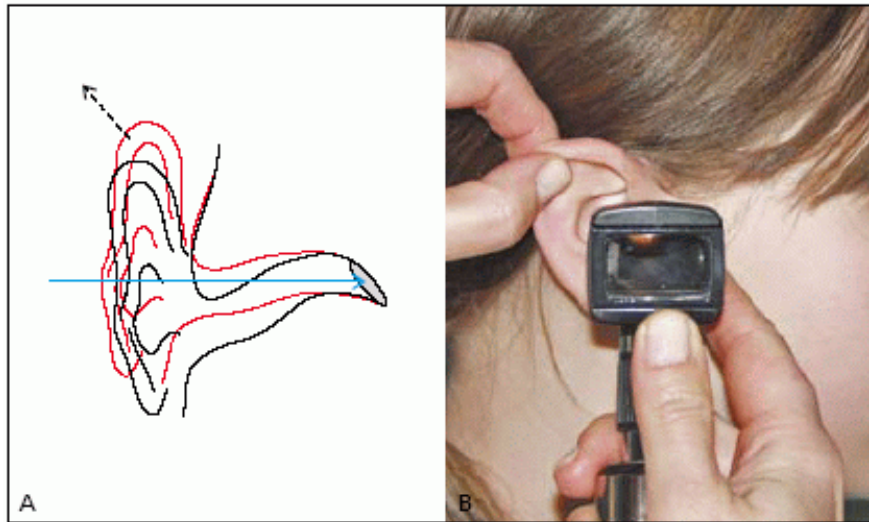

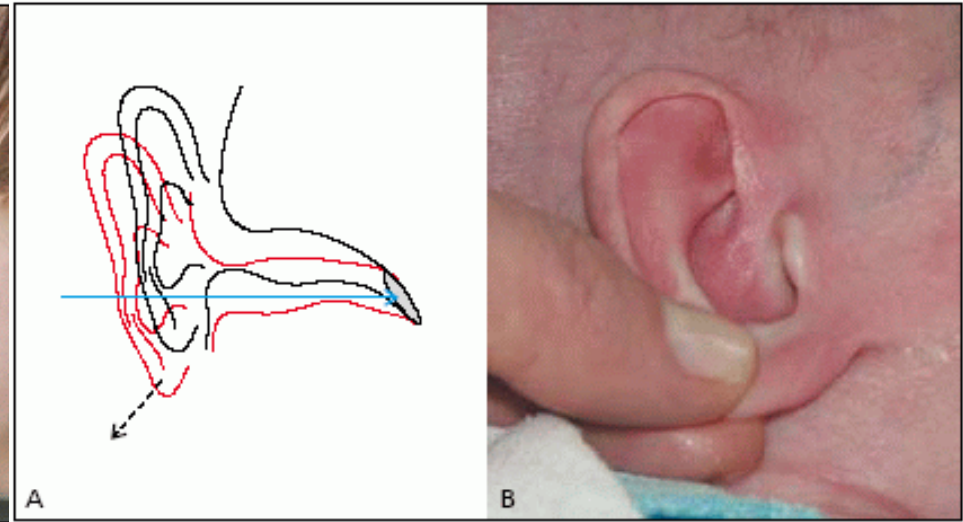

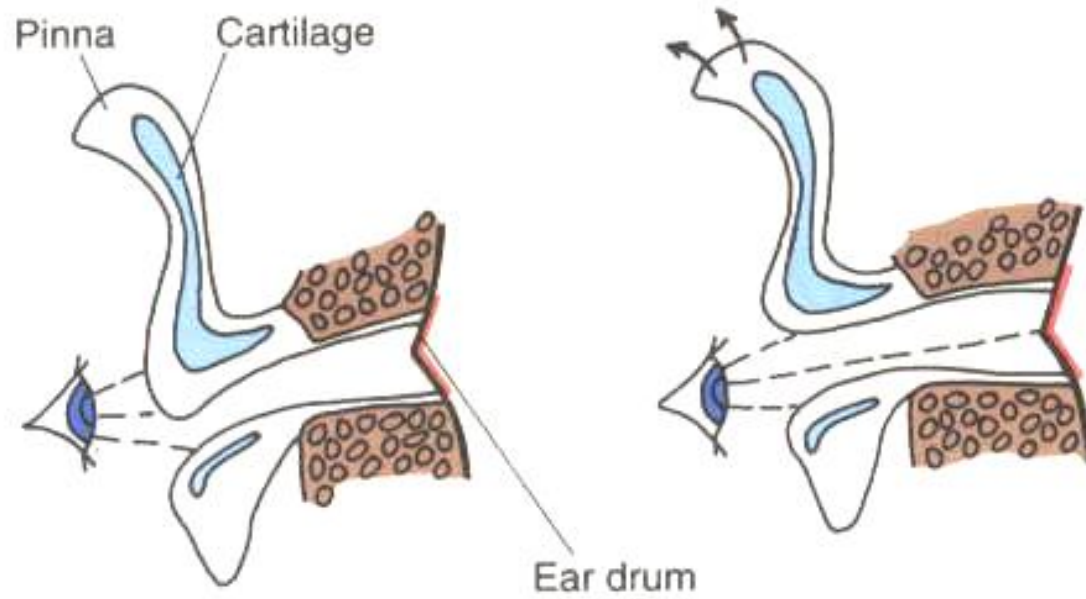

BŁONA BĘBENKOWA

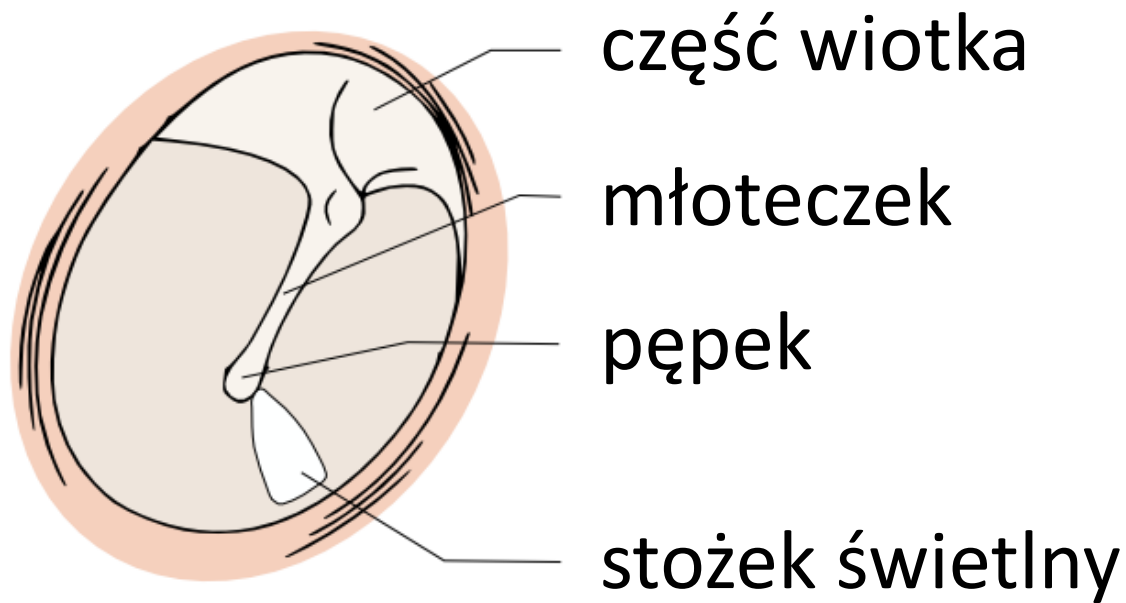

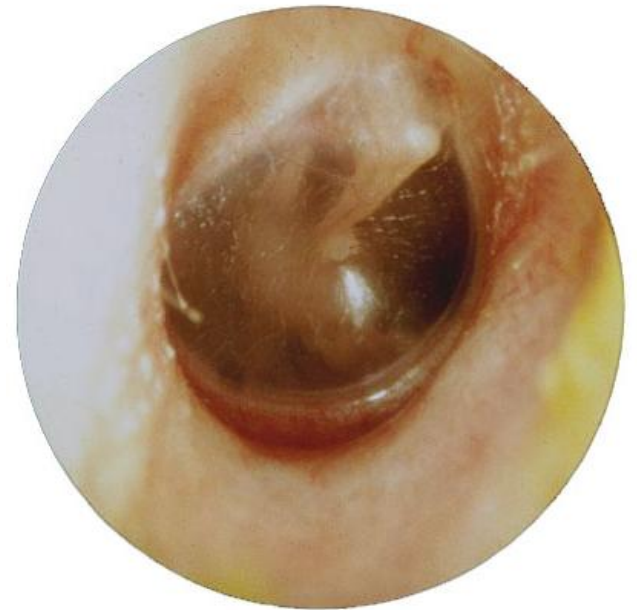

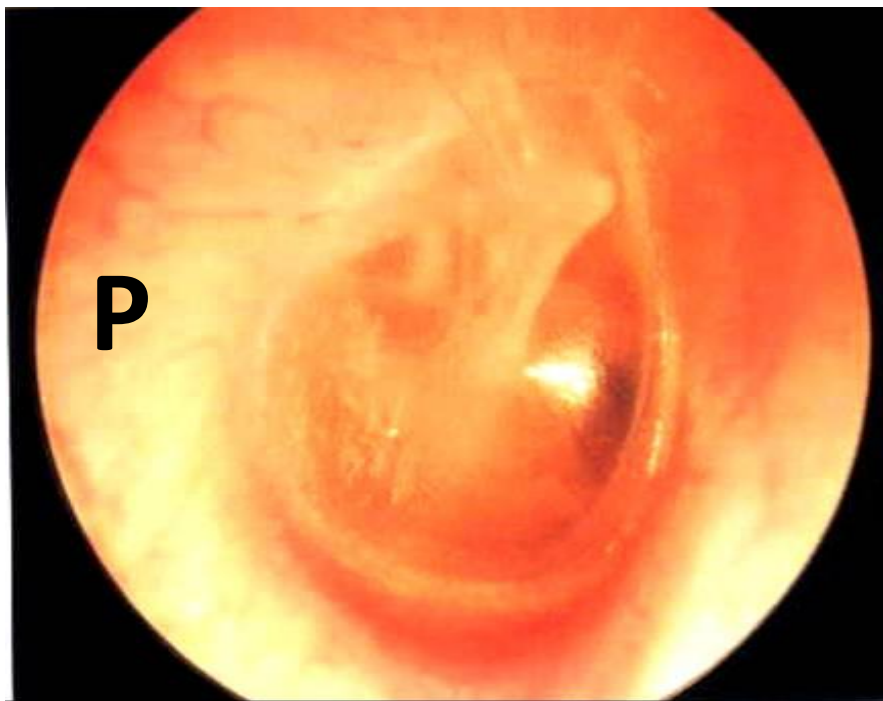

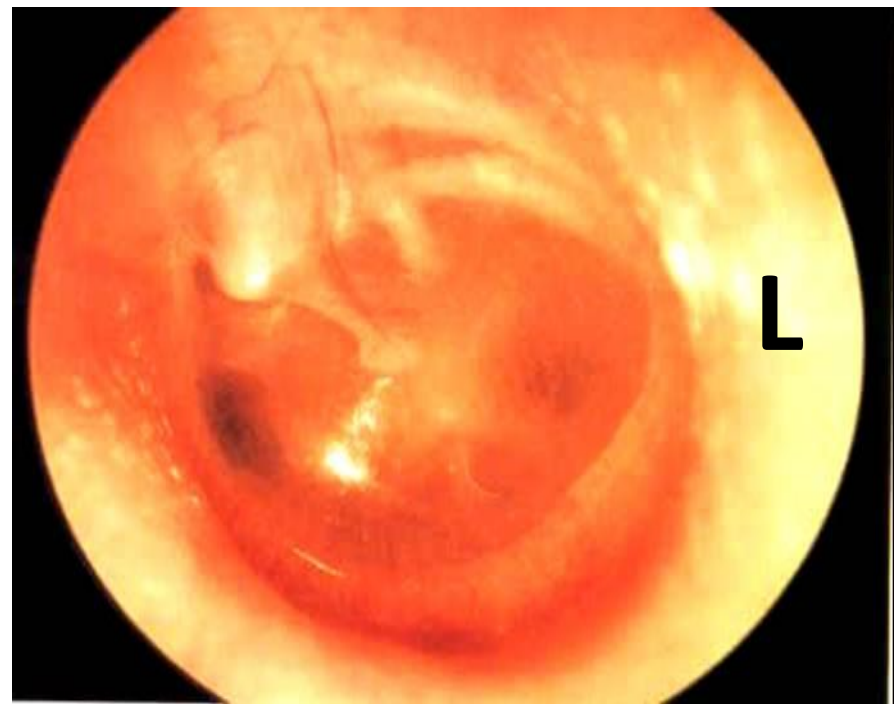

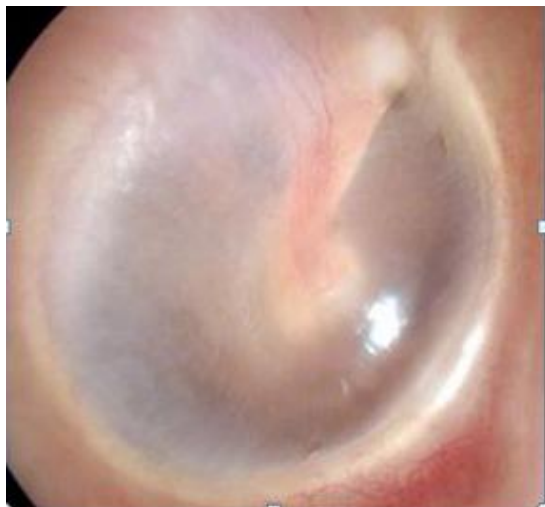

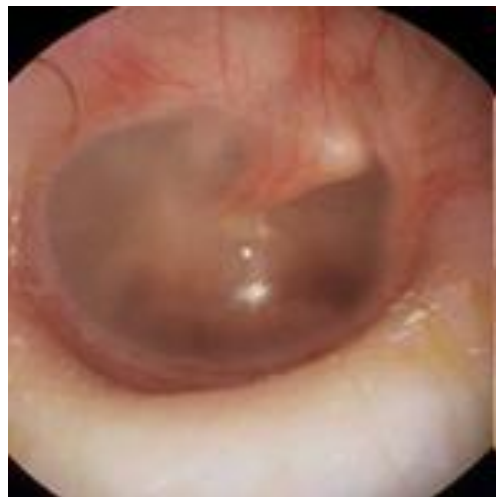

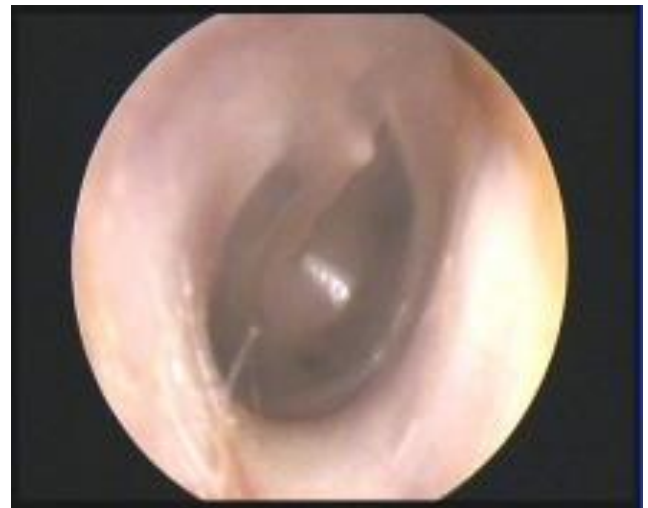

Co znajdziemy?



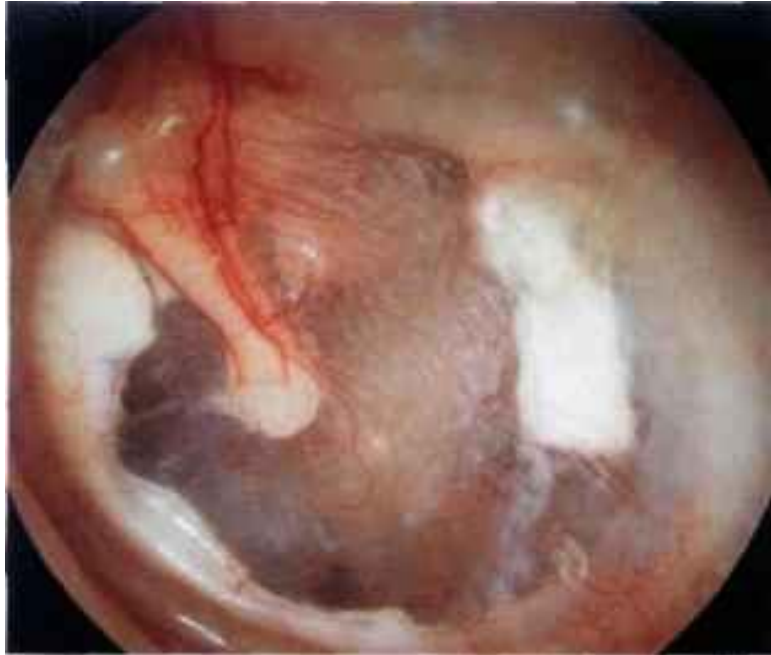

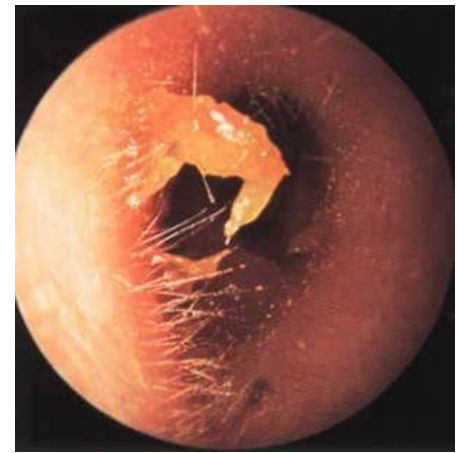

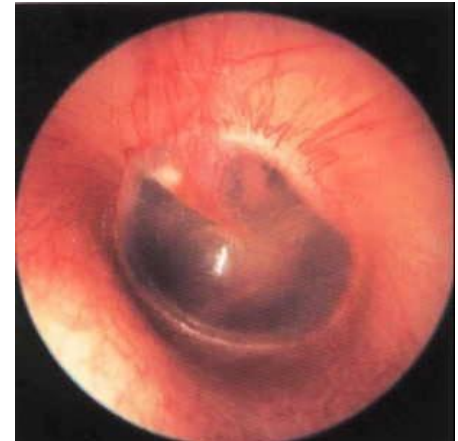

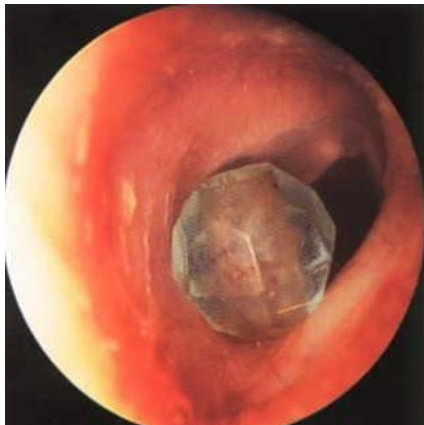

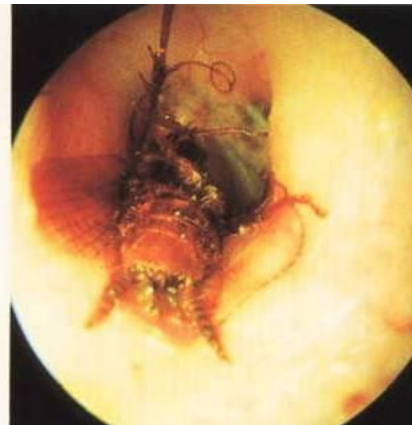

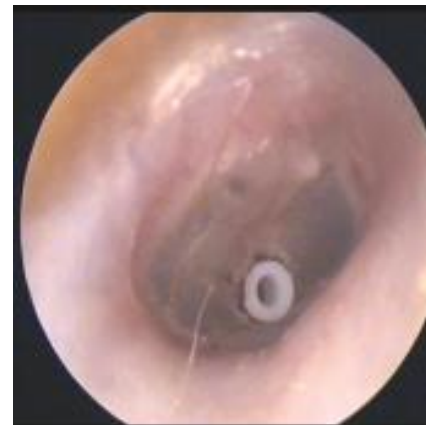

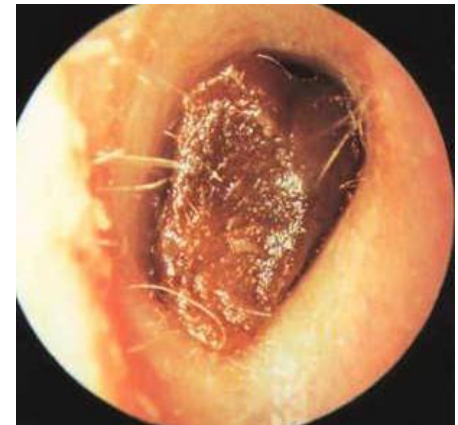

Zapalenie ucha zewnętrznego

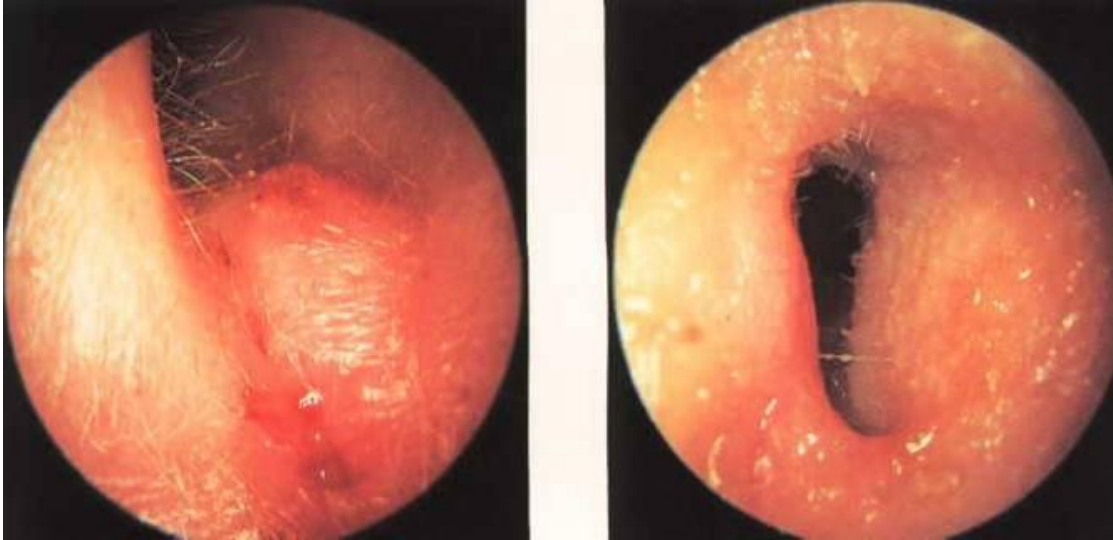

- zaczerwienienie
- obrzęk
- nierówne,
zweżone światło



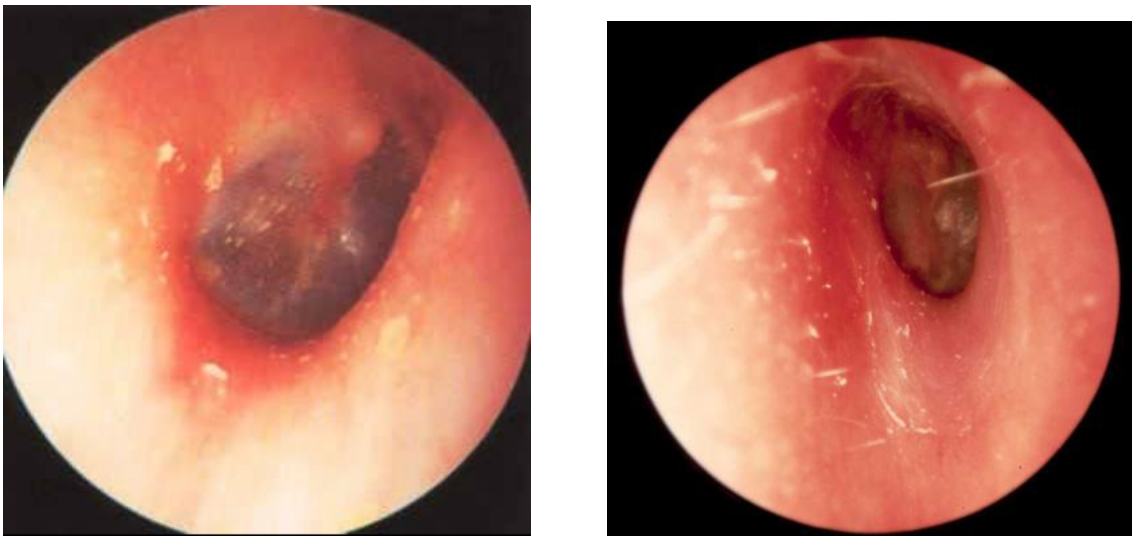

Zapalenie ucha środkowego





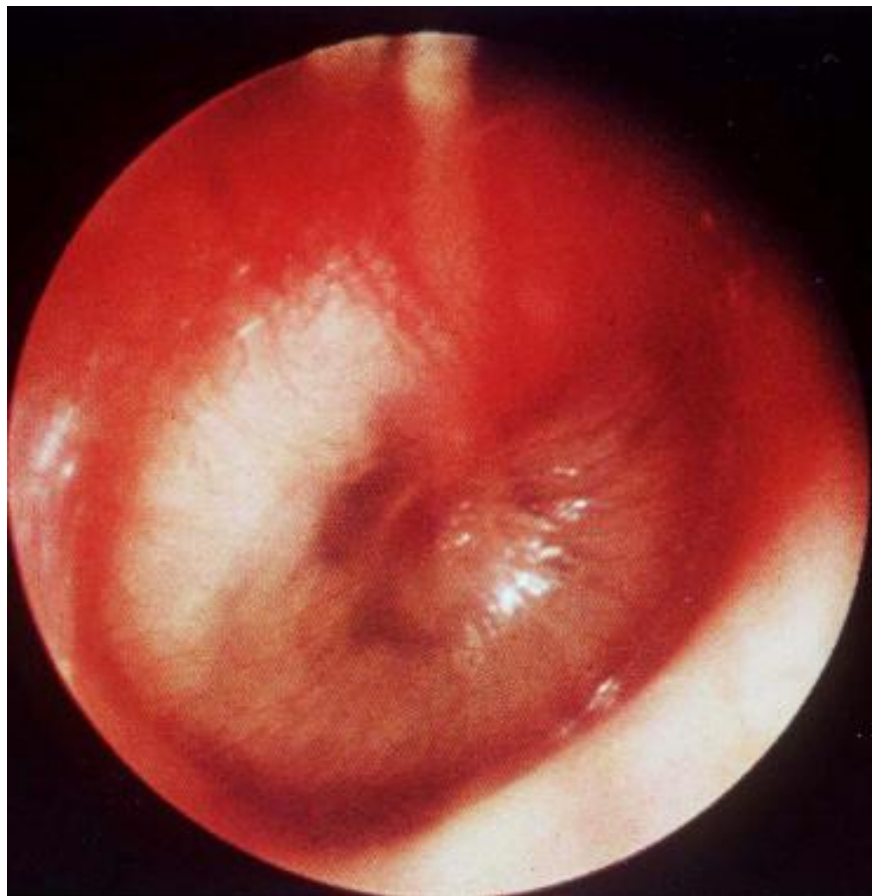

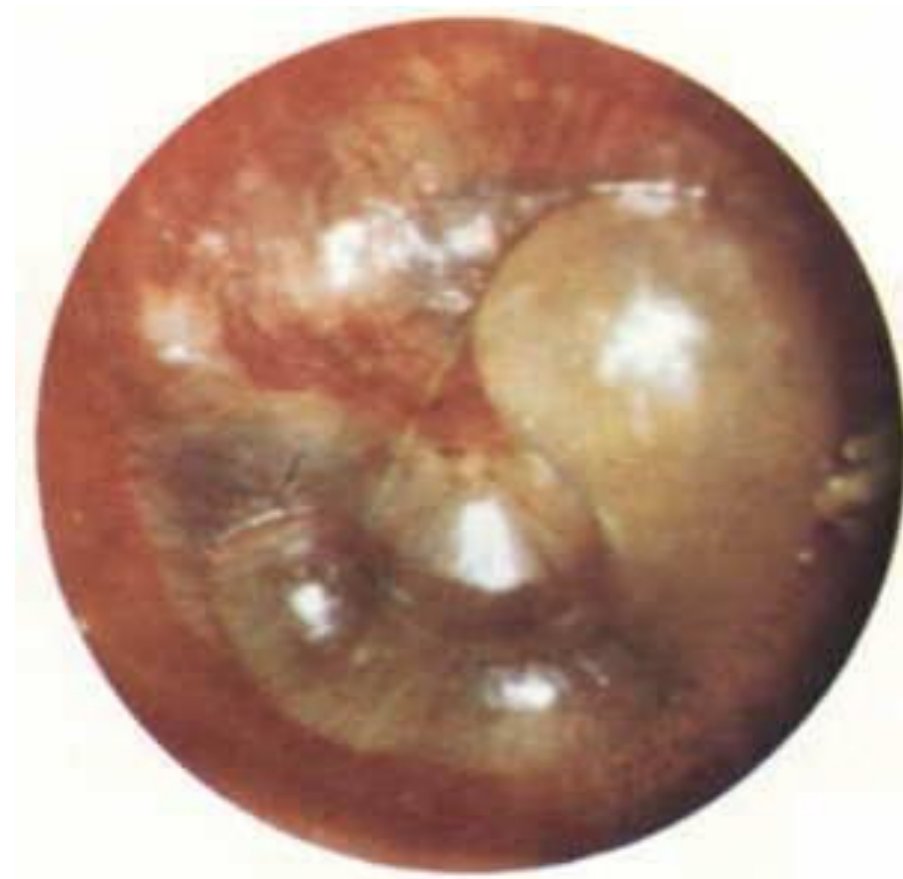

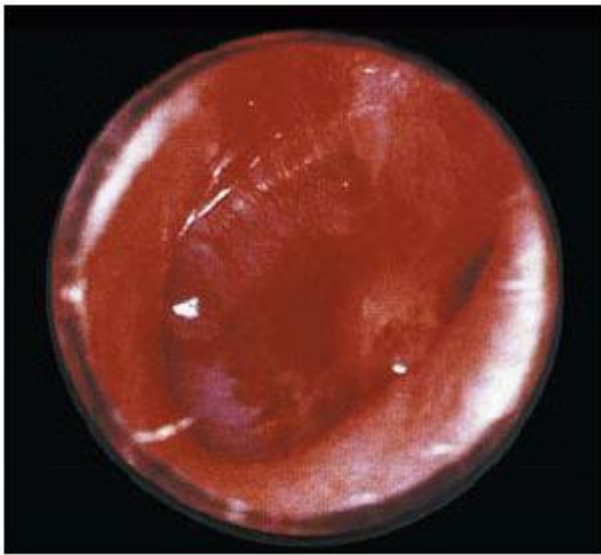

Zapalenie ucha środkowego





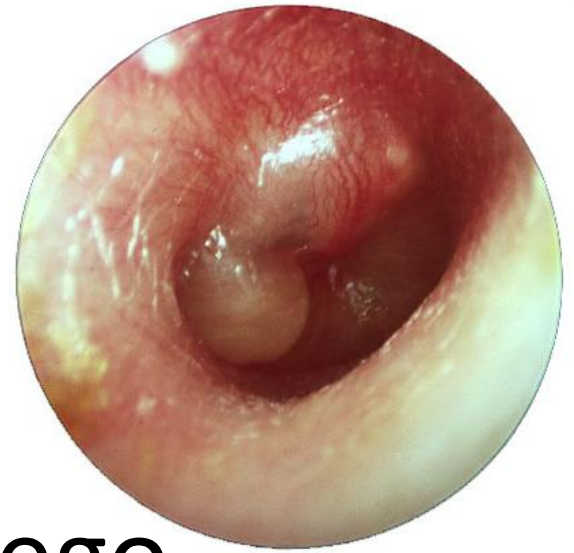

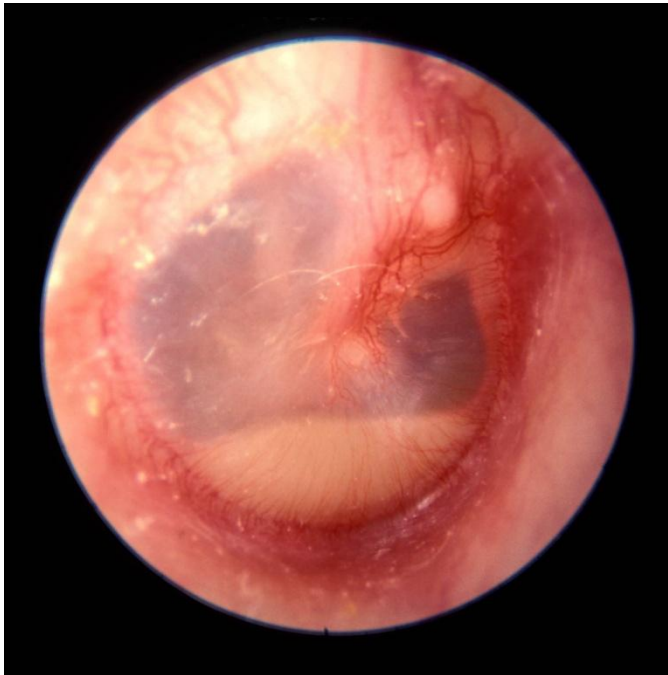

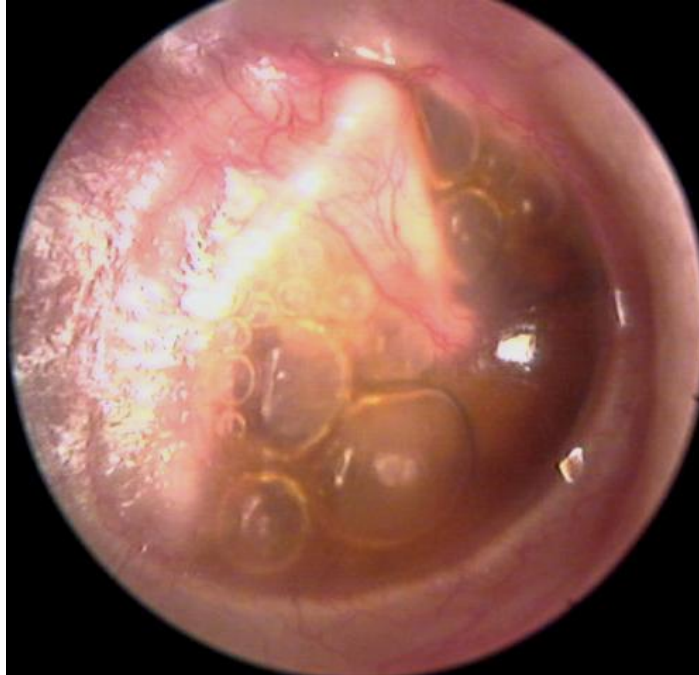

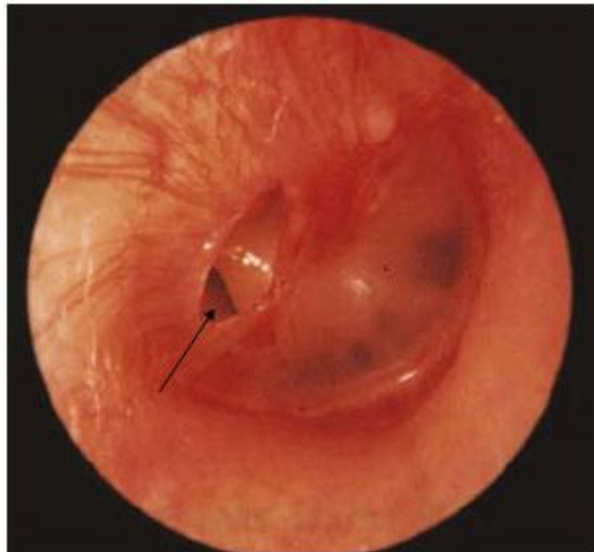

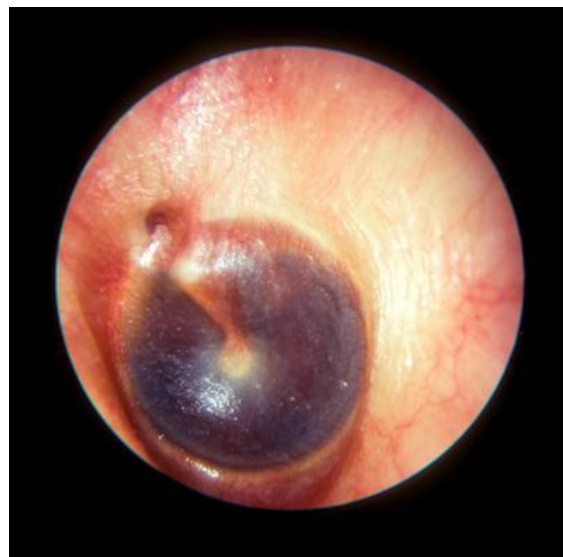

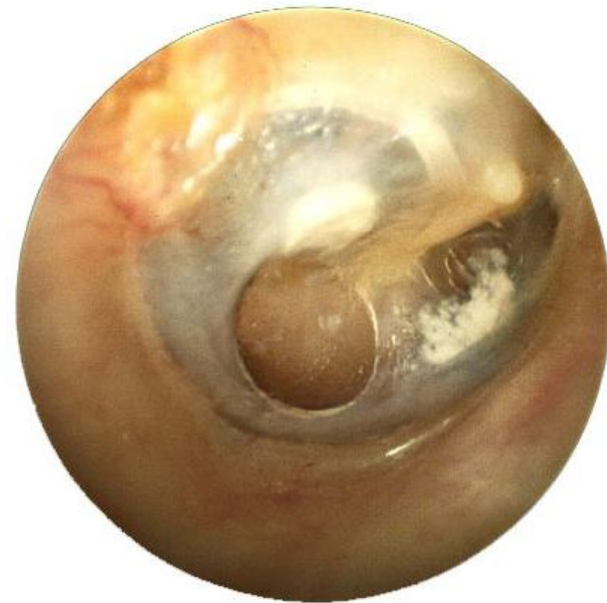

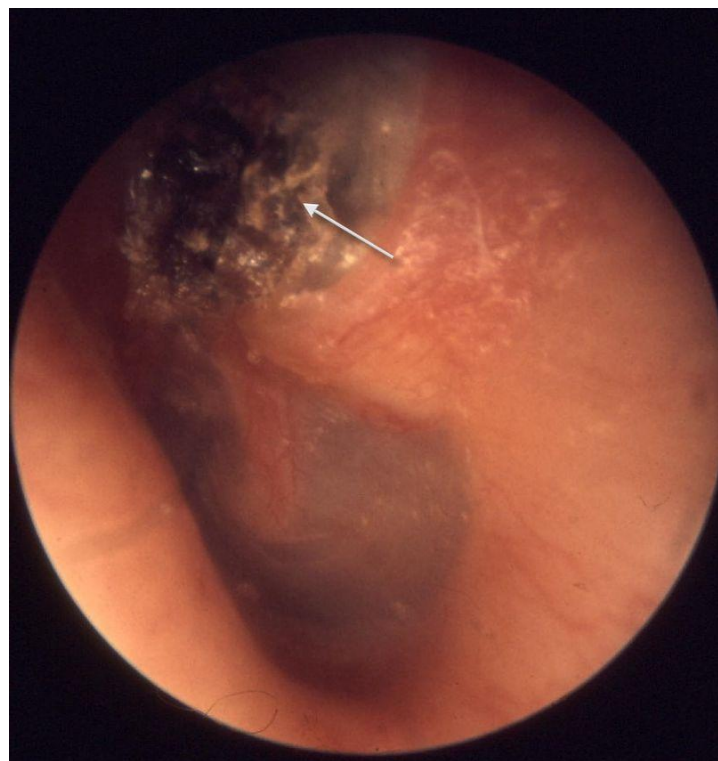

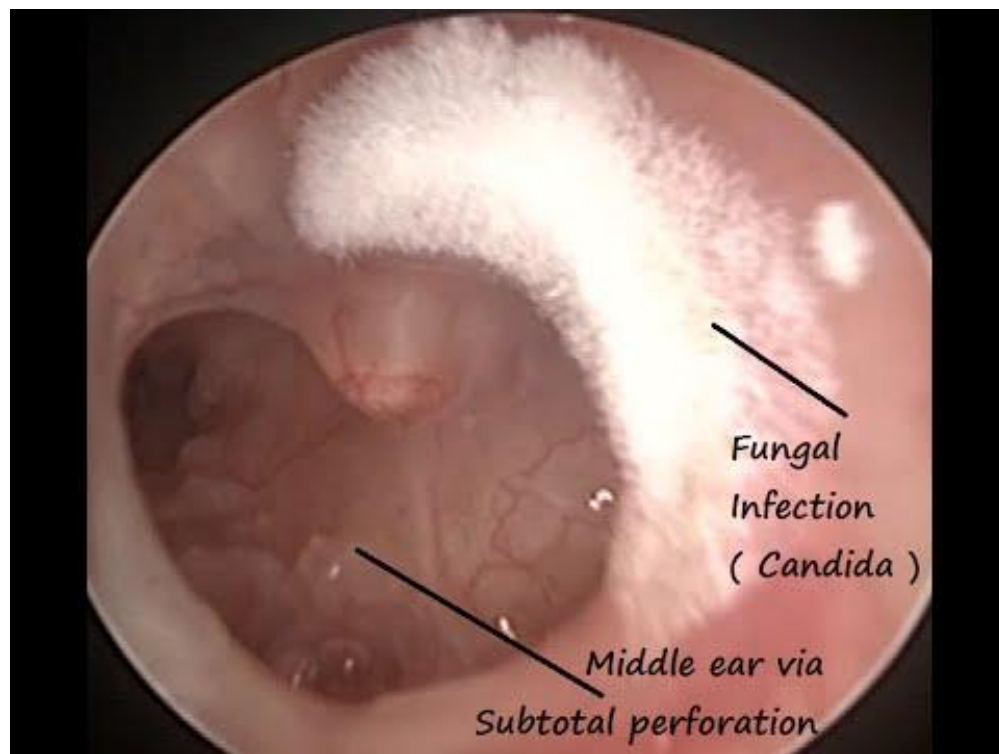

Jama ustna i gardło

- Czerwień wargowa
- Przedsionek jamy ustnej
- Uzębienie
- Podniebienie twarde i miękkie
- Migdałki
- Tylina ściana gardła

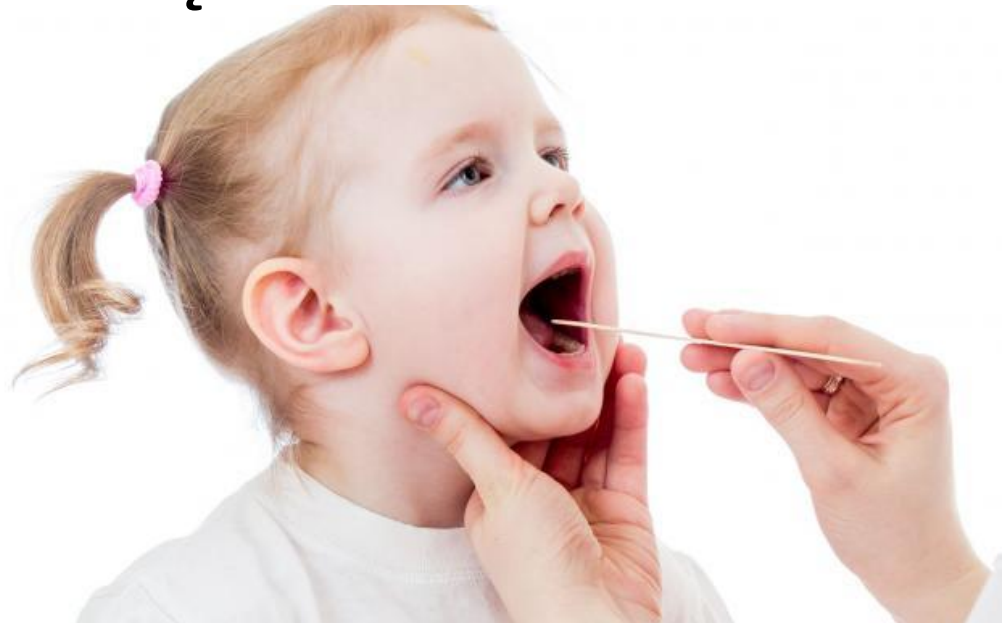

Czerwień wargowa





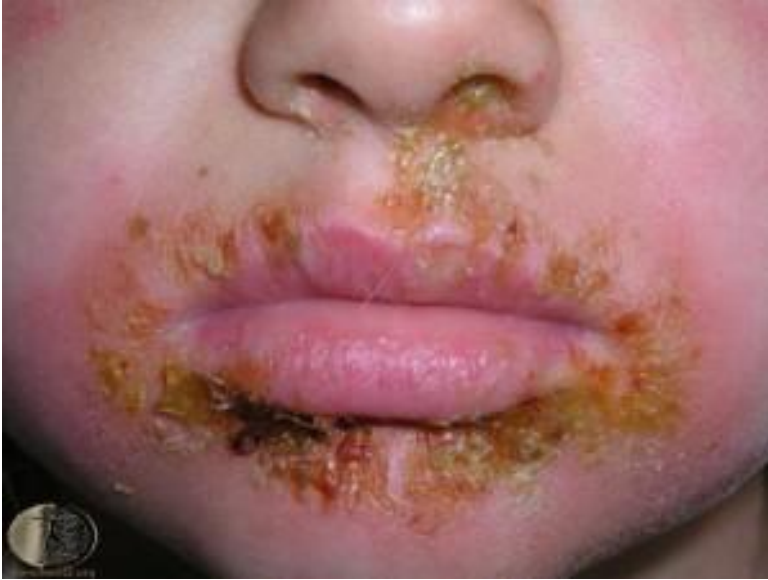

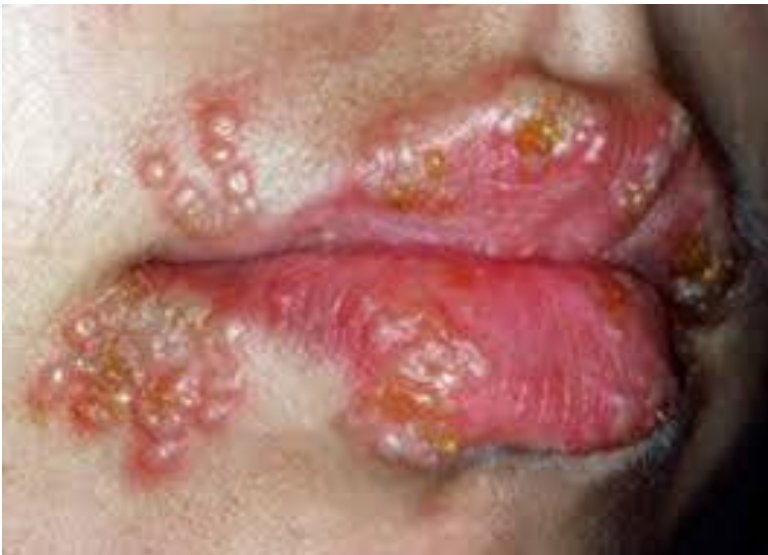

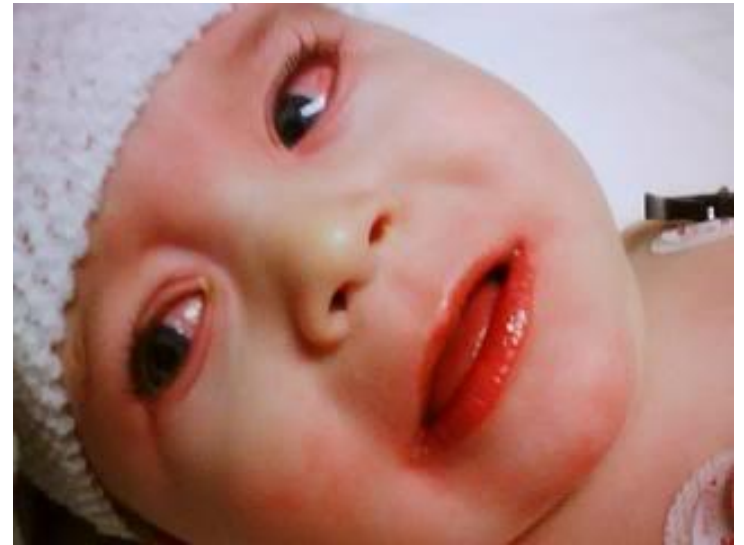

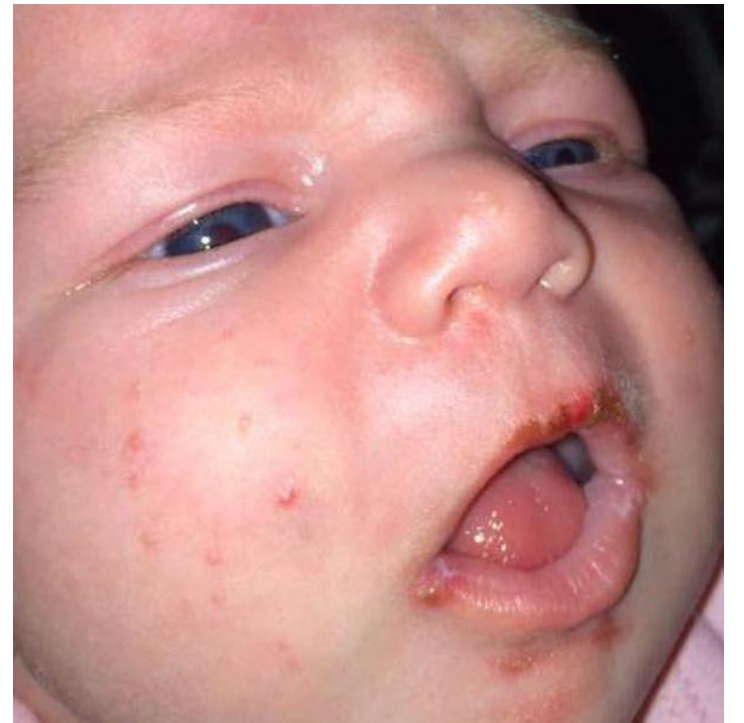

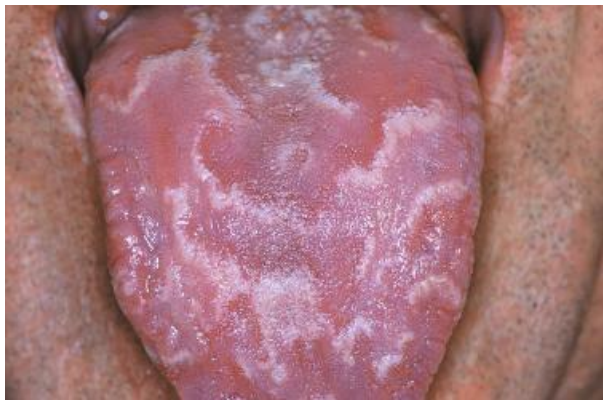

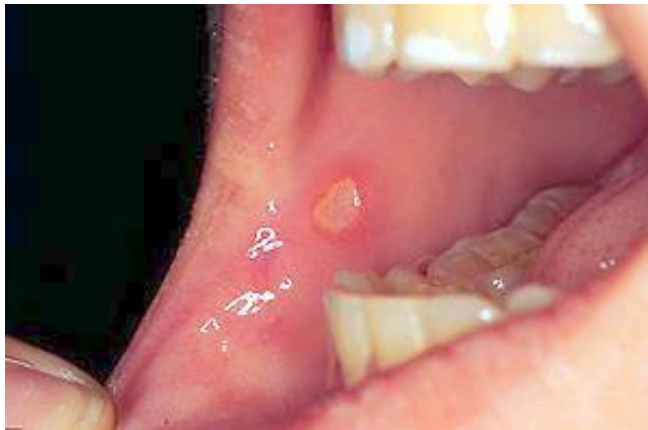

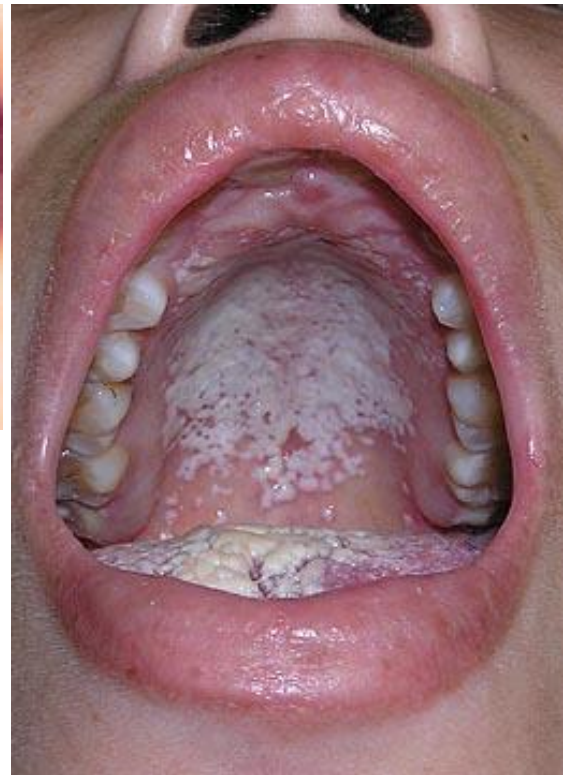

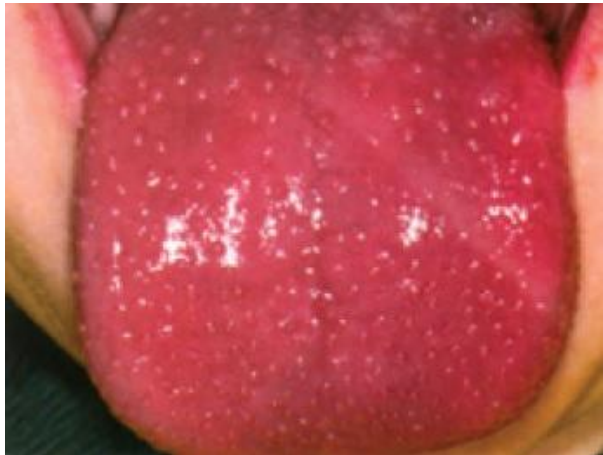

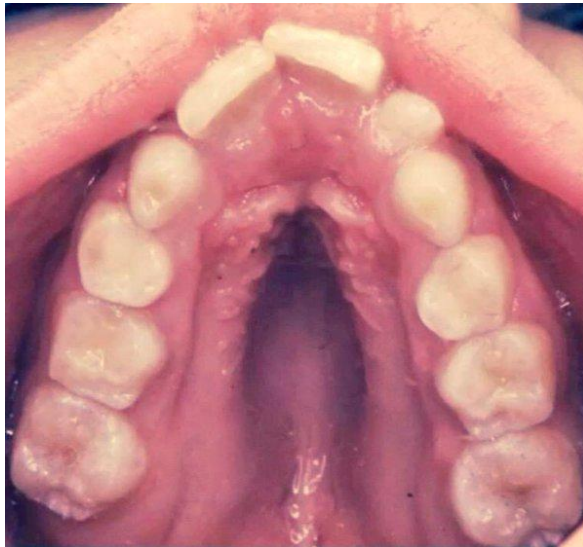

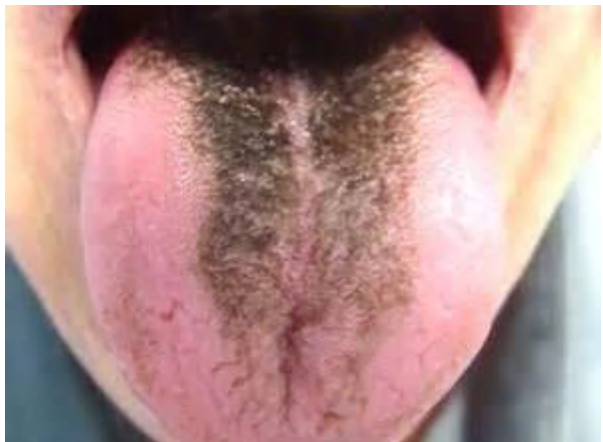

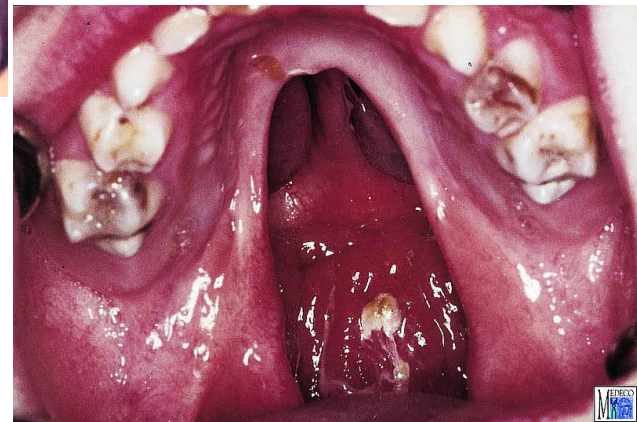

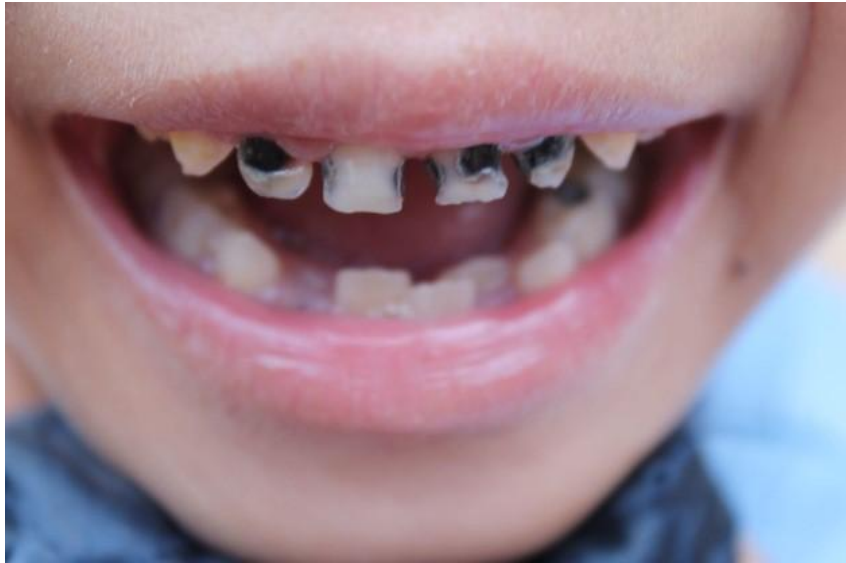

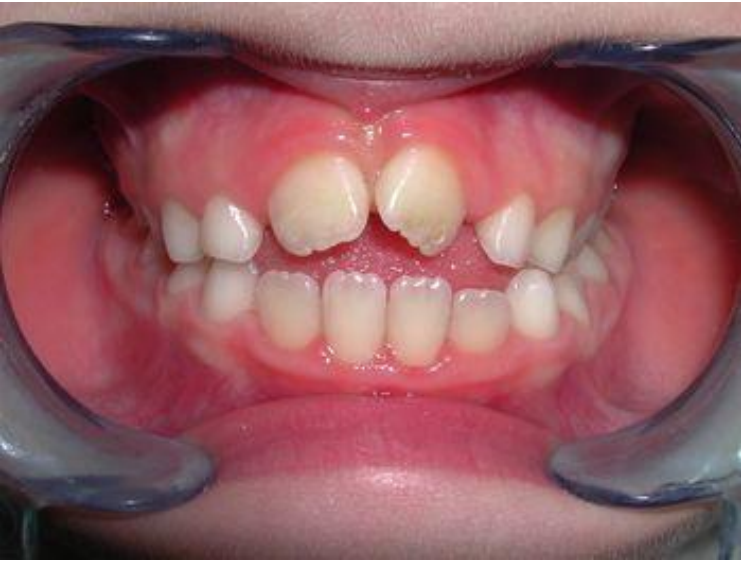

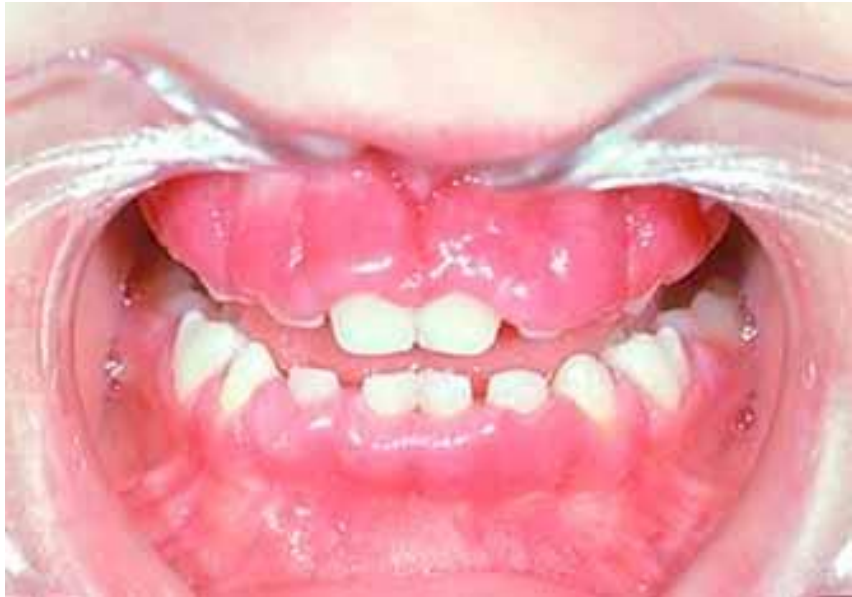

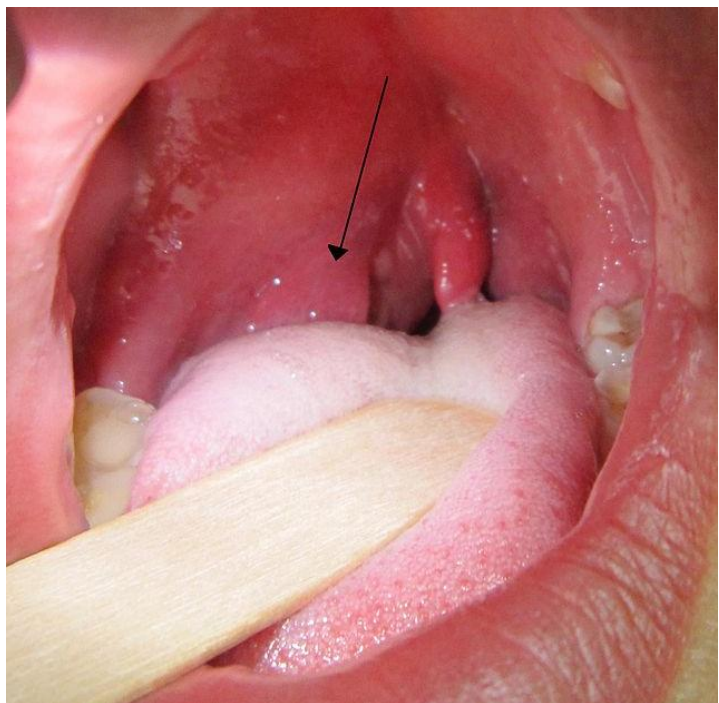

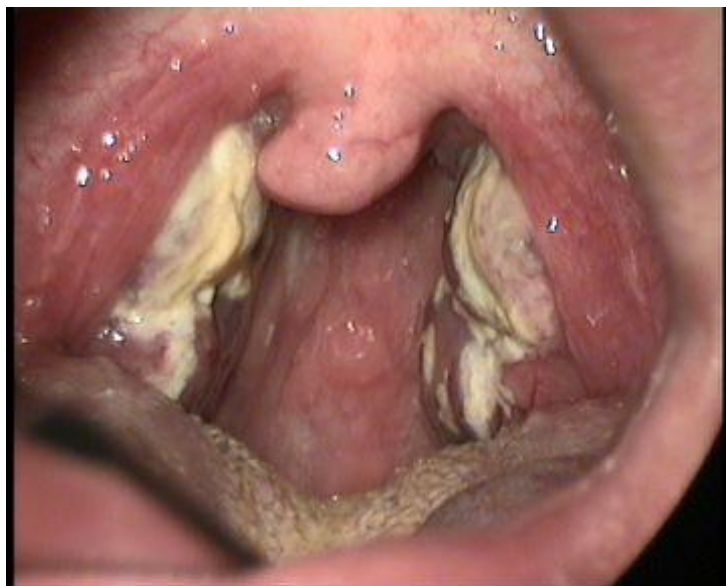

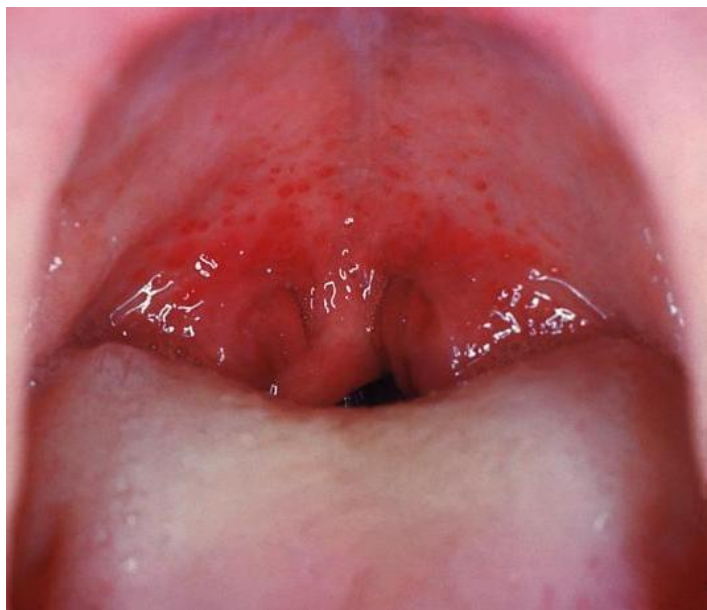

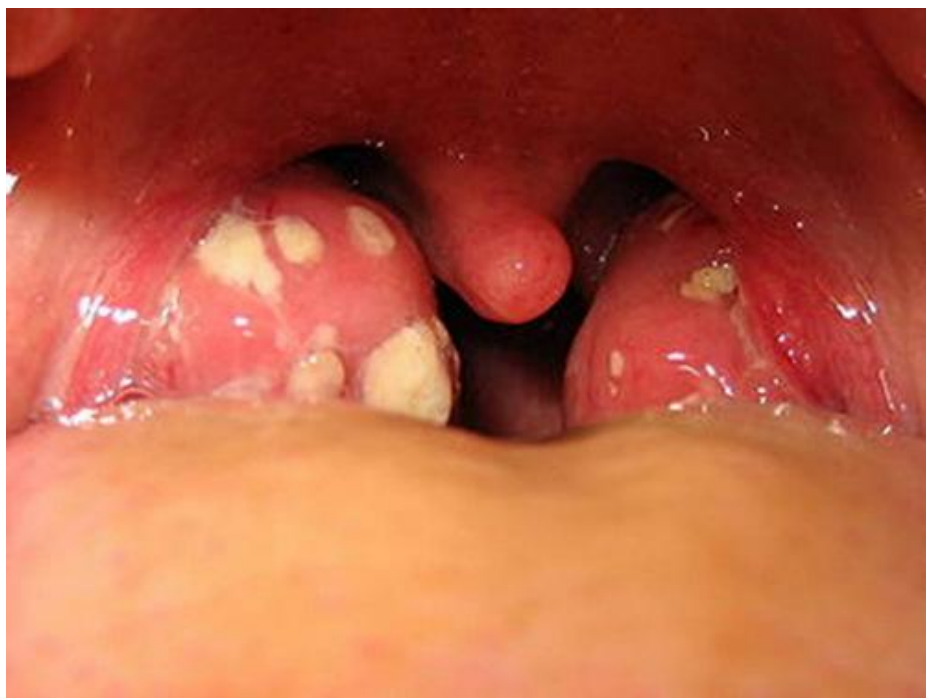

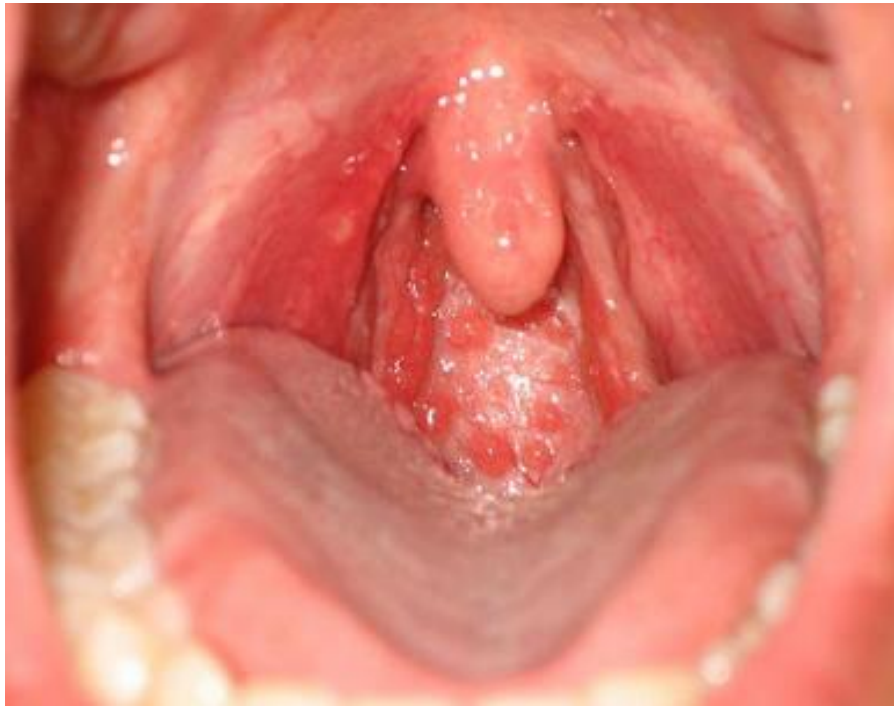

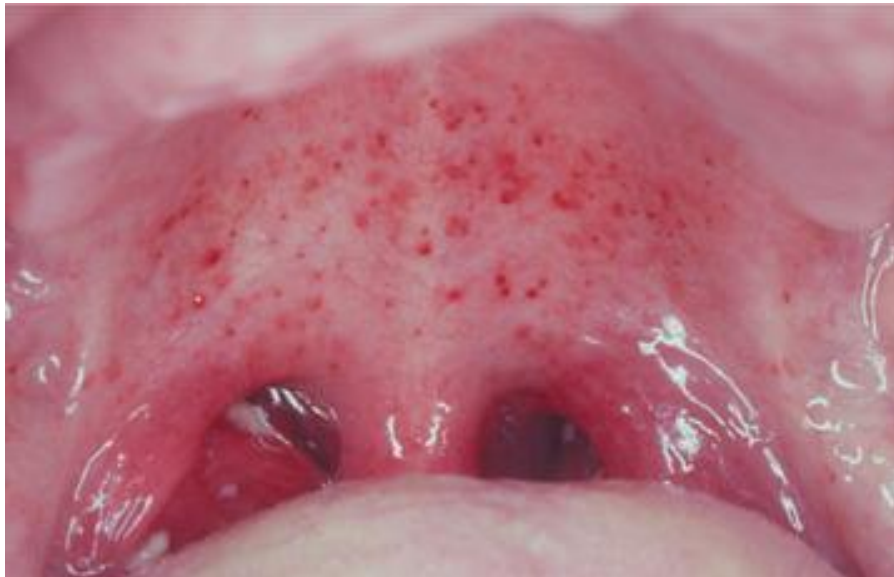

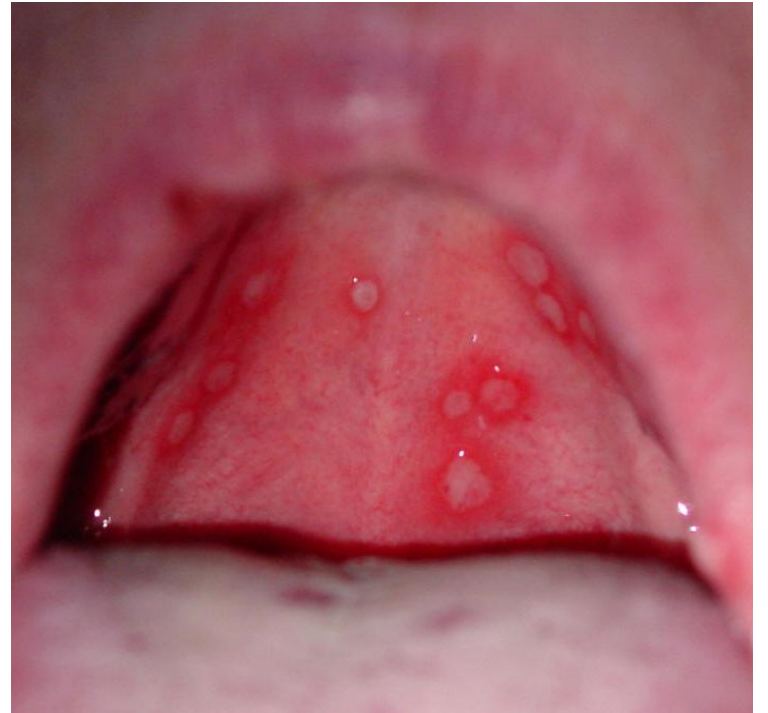

Szyja

- Kształt
- Ruchomość
- Symetria
- Tarczycyca



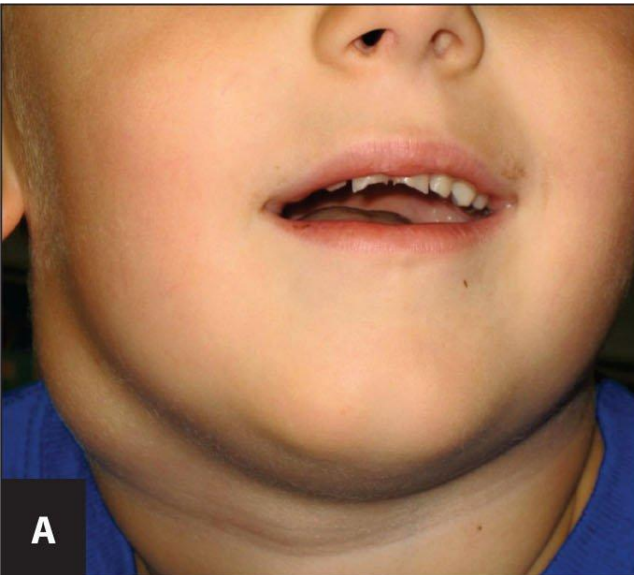

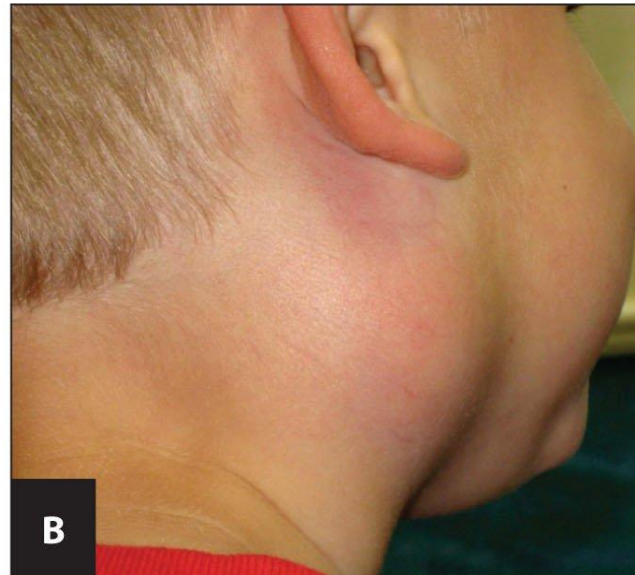

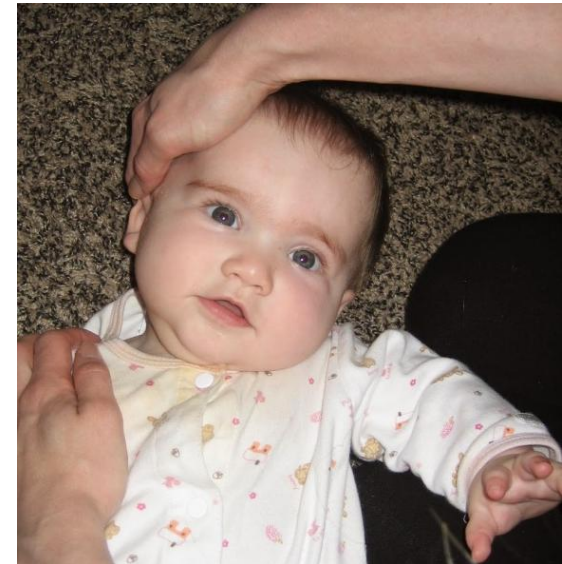

Proszę przeczytać adekwatne rozdziały w książce
Badanie podmiotowe i przedmiotowe dziecka
(A. Obuchowicz)